IMÁGENES de Filarias



***Wuchereria bancrofti*. Parásito adulto.**



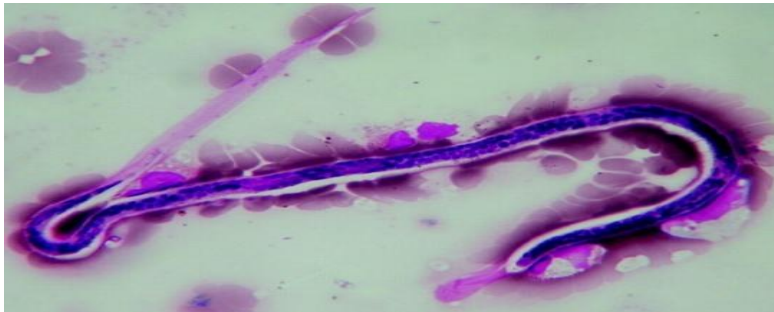

***Wuchereria bancrofti*. Microfilarias.**



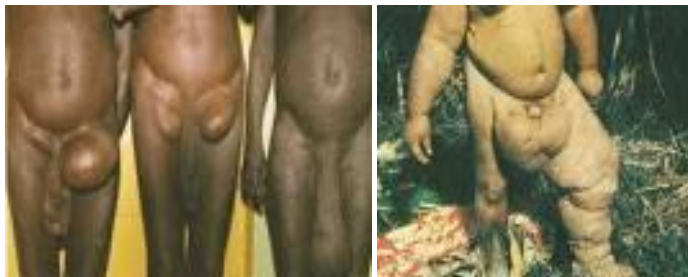

***Wuchereria bancrofti*. Elefantiasis y lesiones genitales.**



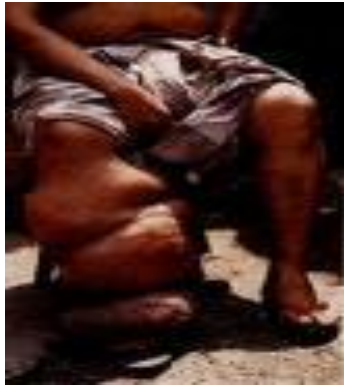

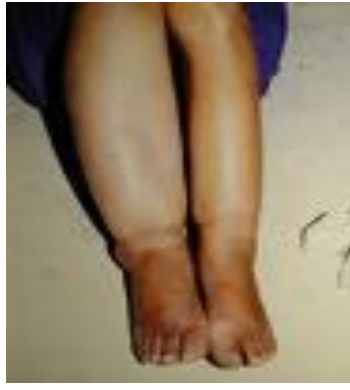

Brugia malayi.
Filariosis linfática.



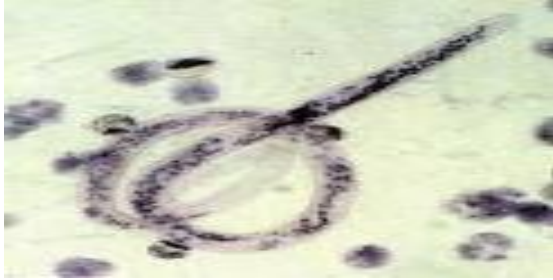

***Brugia malayi.* Microfilarias.**



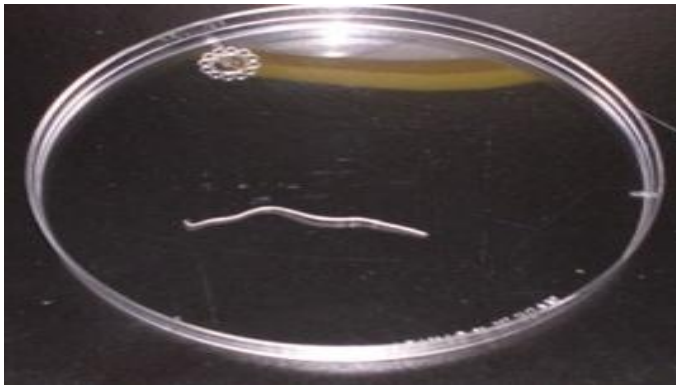

***Loa loa.* Parásito adulto.**



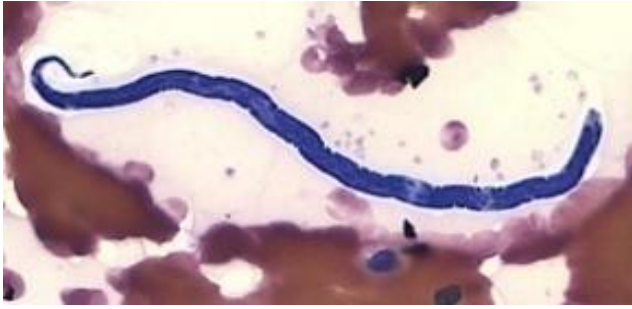

***Loa loa*. Microfilaria.**



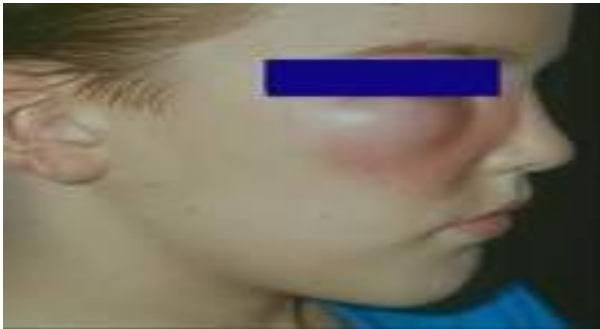

***Loa loa*. Tumefacción.**



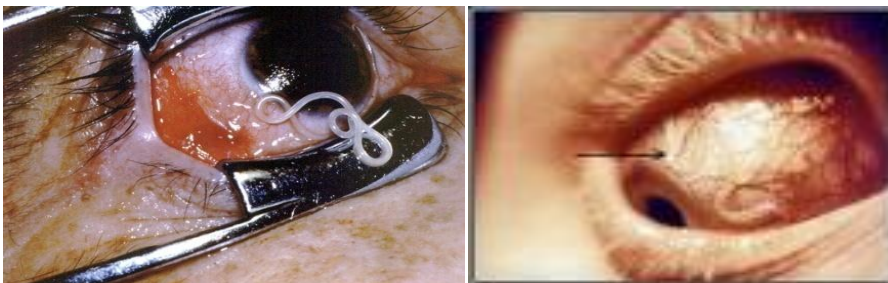

***Loa loa*.**



***Onchocerca volvulus*.**



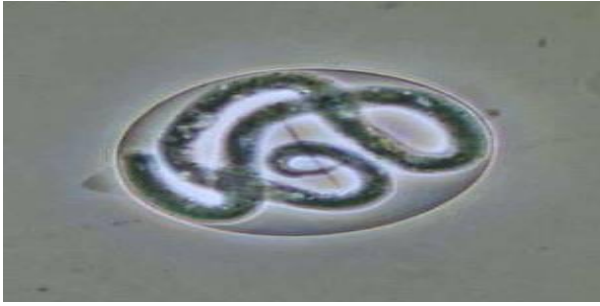

***Onchocerca volvulus*. Microfilarias.**



***Onchocerca volvulus*. Patogenia.**



***Mansonella*. Parásito adulto.**



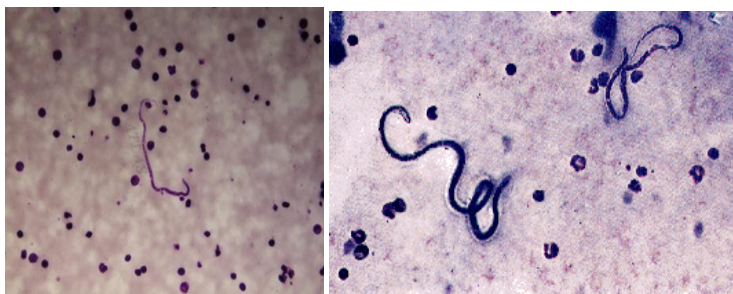

***Mansonella ozzardi*. Microfilarias.**

