IMAGENES de Platelmintos



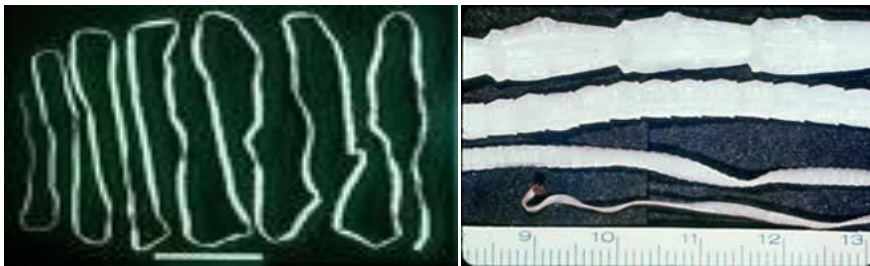

***Taenia saginata*. Parásito adulto.**



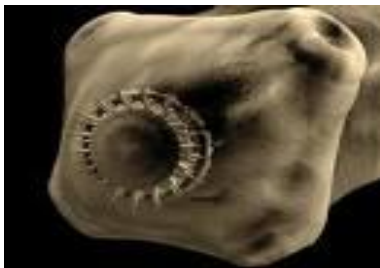

***Taenia saginata*. Escolex.**



***Taenia saginata*. Huevos.**



***Taenia solium*. Parásito adulto.**



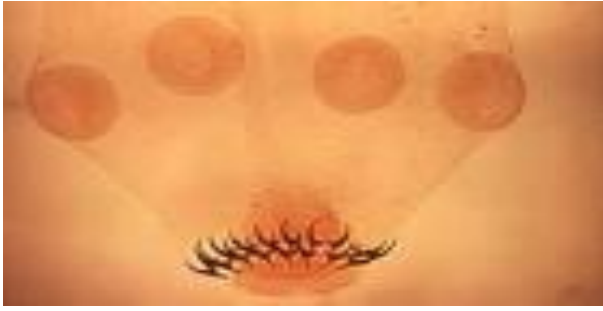

***Taenia solium*. Escólex armado.**



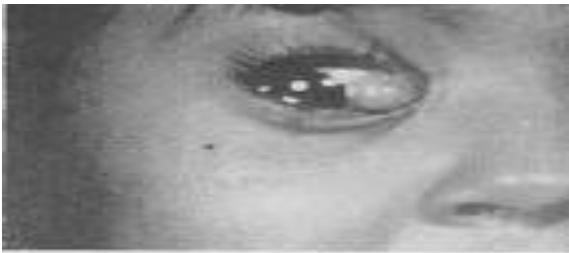

***Taenia solium*. Cistecerco.**



***Echinococcus granulosus*. Parásito adulto.**



***Echinococcus granulosus*. Huevo.**



***H. diminuta*. Parásito adulto en intestino.**

***Hymenolepis diminuta*. Huevos.**

Tomada de: <http://lookfordiagnosis.com>



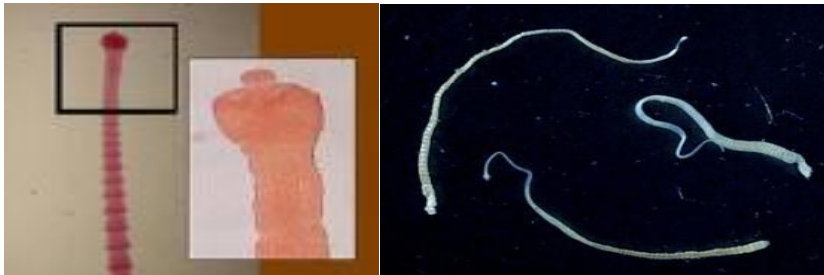

***Hymenolepis nana*. Parásito adulto.**



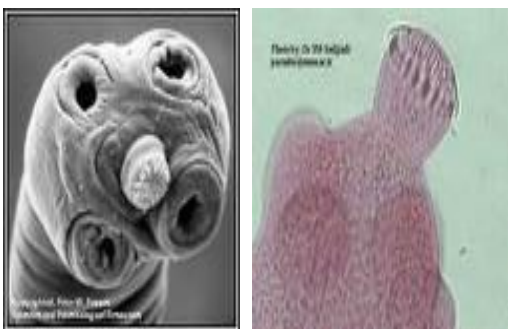

***Hymenolepis nana*. Escolex.**



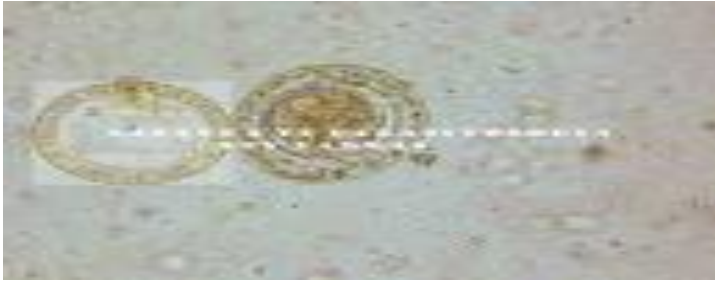

***Hymenolepis nana*. Huevos.**



***Diphyllbothrium latum*. Parásito adulto.**



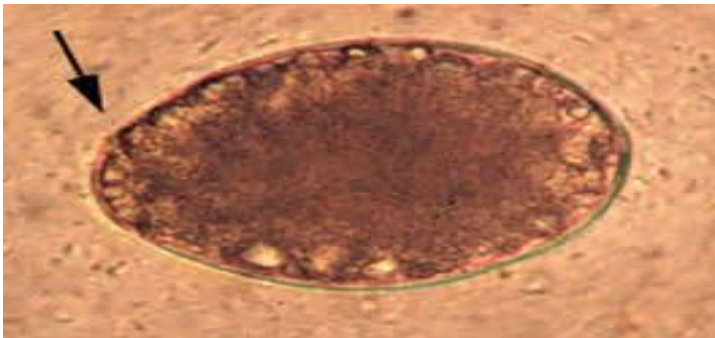

***Diphyllbothrium latum*. Huevo.**