IMÁGENES de Tremátodos



***Fasciola hepática.* Parásito adulto.**



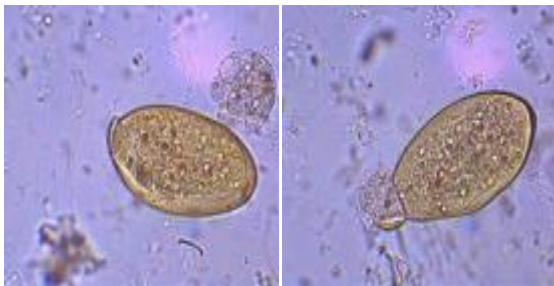

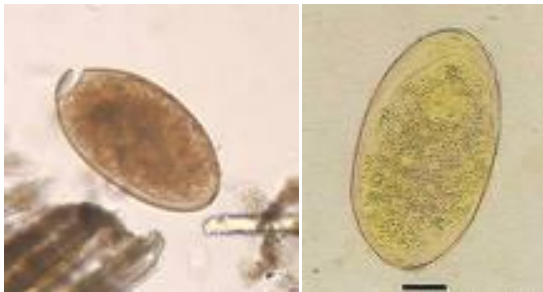

***Fasciola hepática.* Huevos.**



***Fasciola hepática.* Lesión en hígado.**



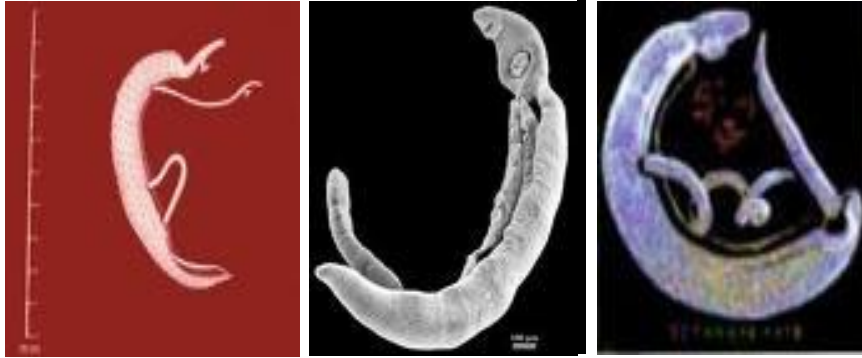

***S. mansoni*. Parásito adulto.**



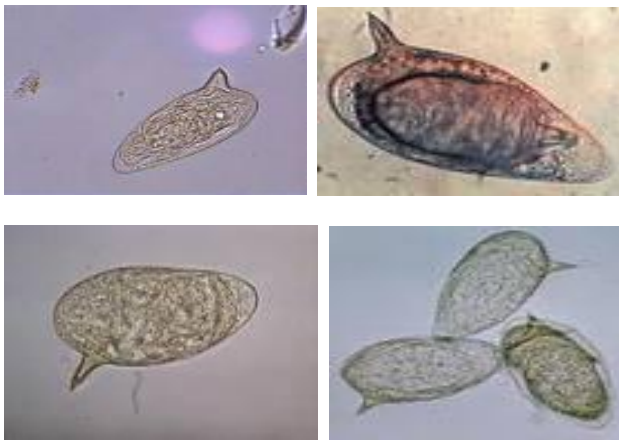

***S. mansoni*. Huevos.**



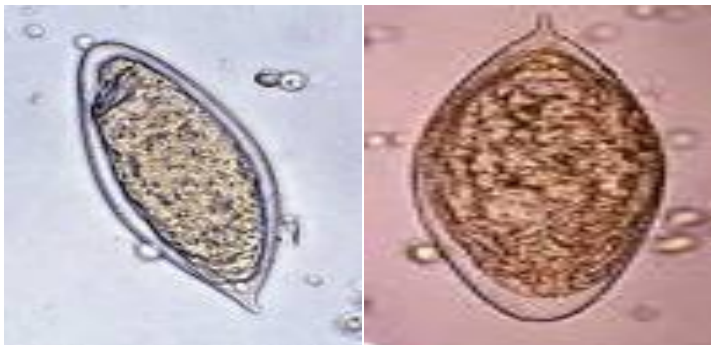

***S. haematobium*. Huevos.**



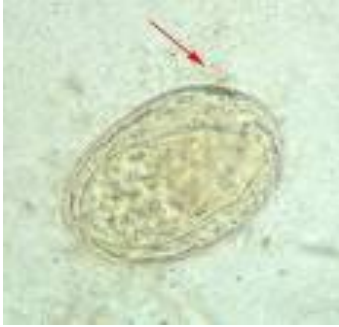

***S. japonicum*. Huevos.**



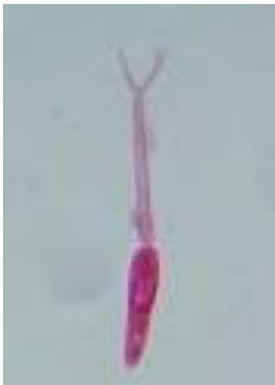

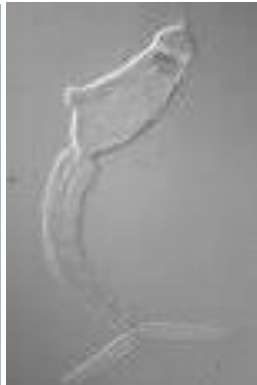

***S. mansoni*. Furcocercarias.**



***Clonorchis sinensis*. Parásito adulto.**



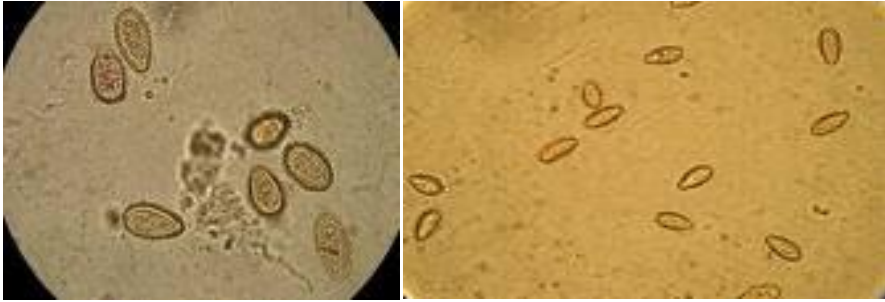

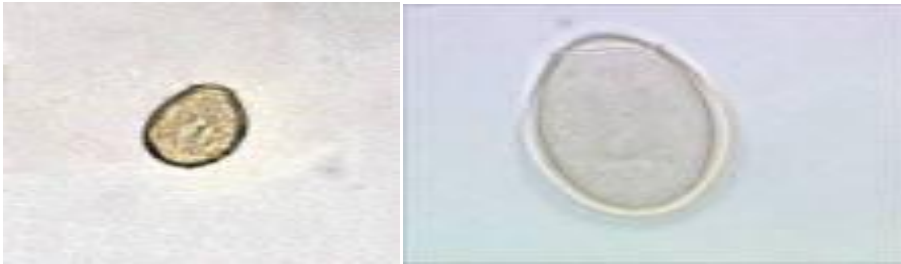

***Clonorchis sinensis*. Huevos.**



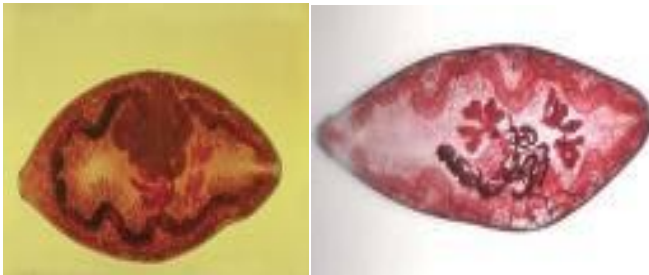

***Paragonimus westermani*. Parásitos adultos.**



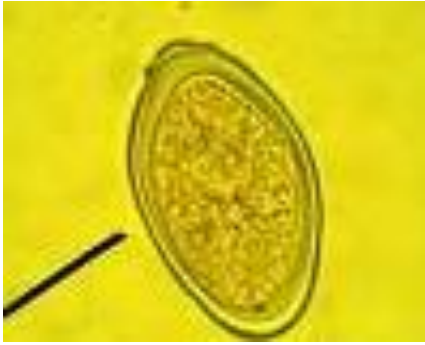

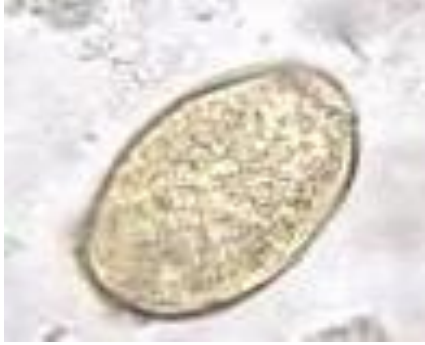

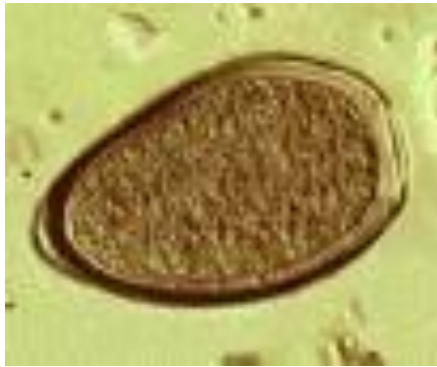

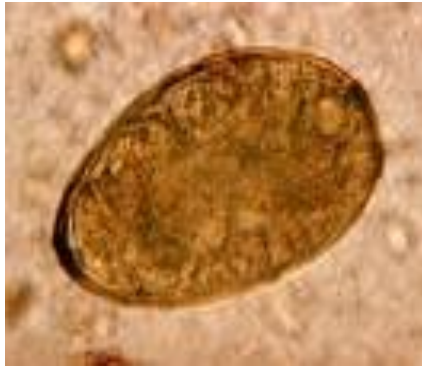

***Paragonimus westermani*. Huevos.**