

IMÁGENES Clase 3



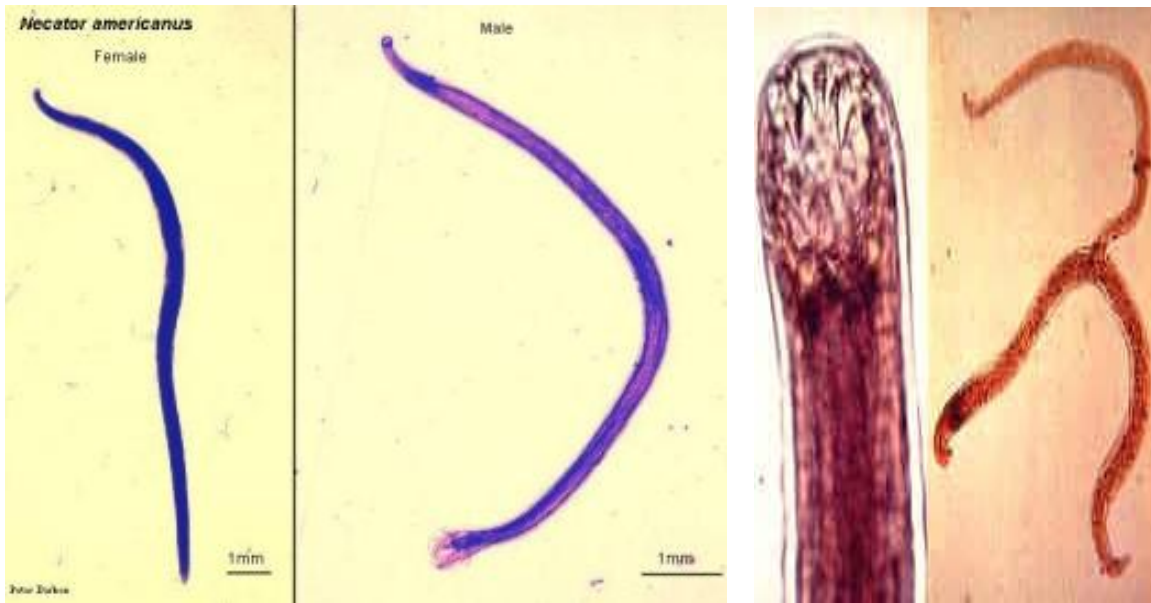

***Necator americanus*. Parásito adulto.**



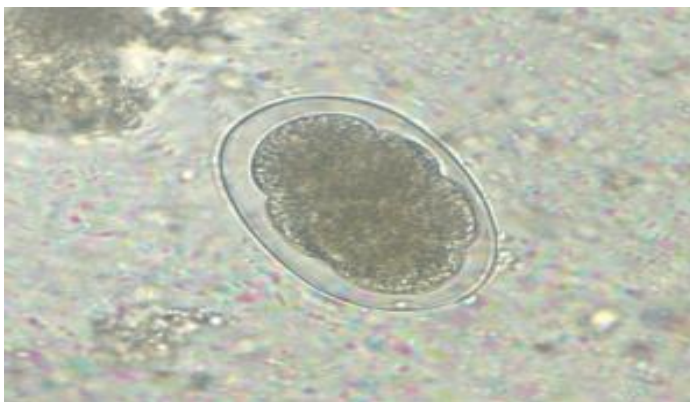

***Necator americanus*. Huevo.**



***Ancylostoma duodenale*. Parásito adulto.**



***Ancylostoma duodenale*. Larva filariforme.**



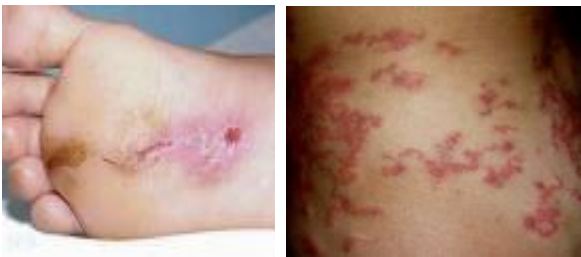

***Ancylostoma duodenale*. Lesiones de piel.**



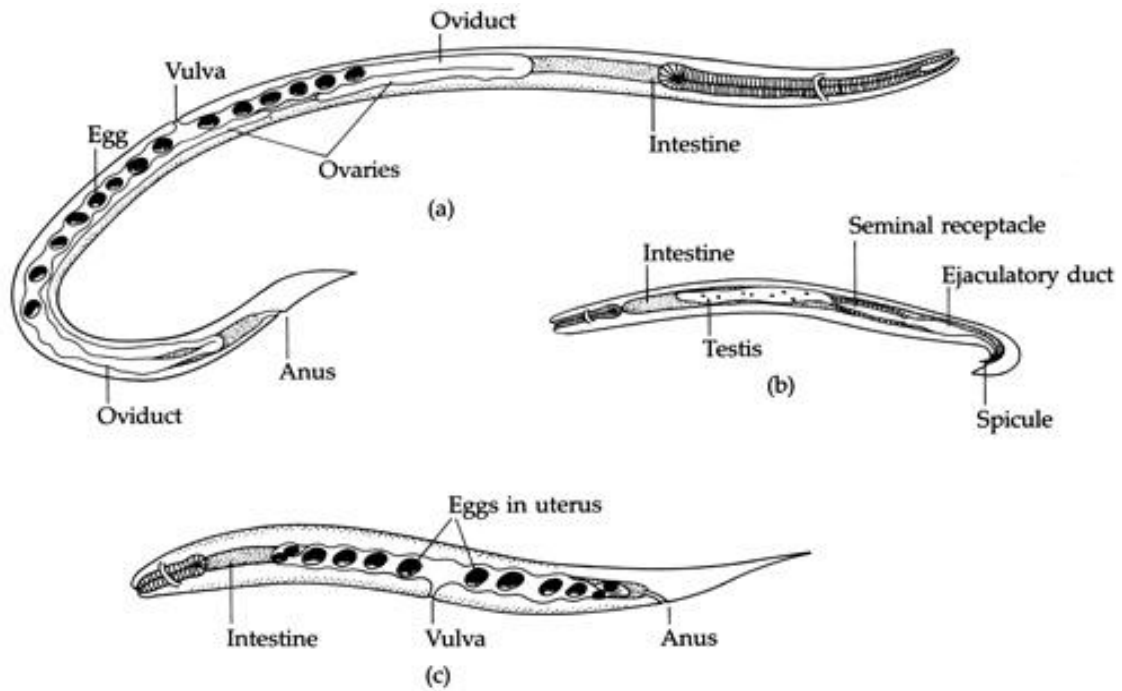

***Strongyloides stercoralis*. Parásito adulto.**



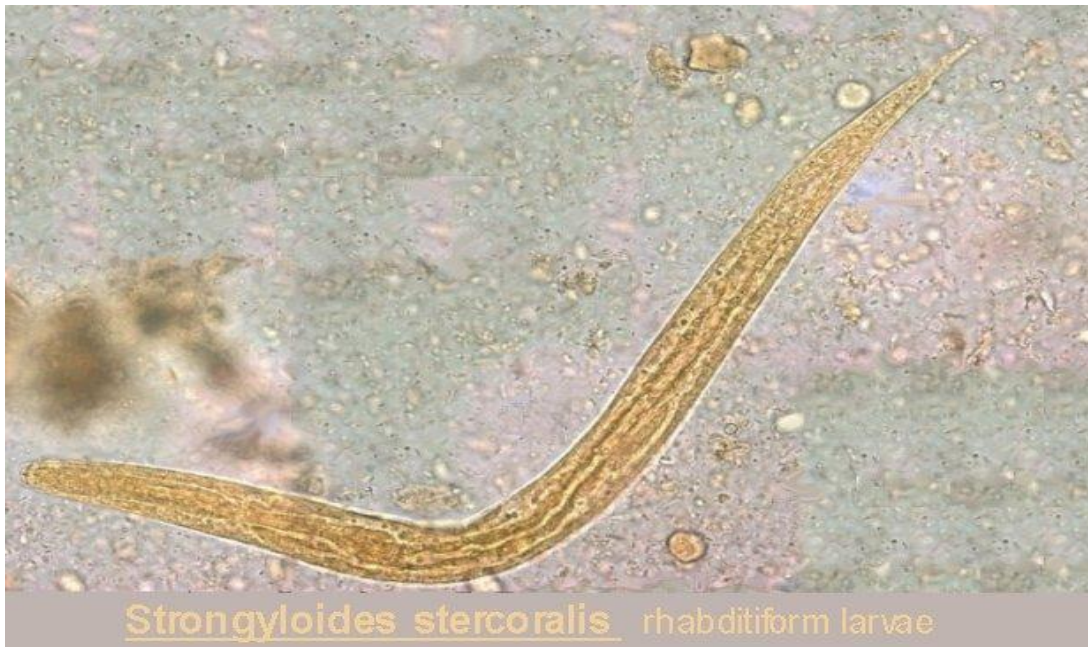

***Strongyloides stercoralis*. Larva rhabditiforme.**



***Áscaris lumbricoides*. Parásitos adultos.**



***Áscaris lumbricoides*. Hembra.**



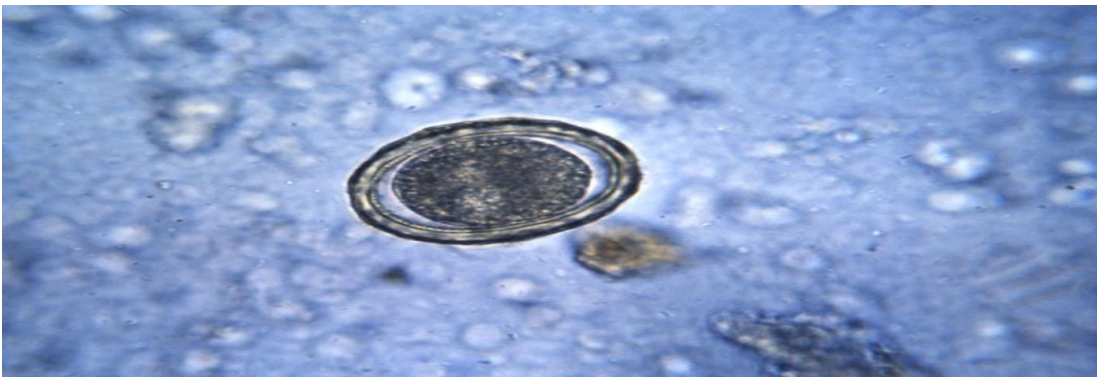

***Áscaris lumbricoides*. Huevo fértil.**



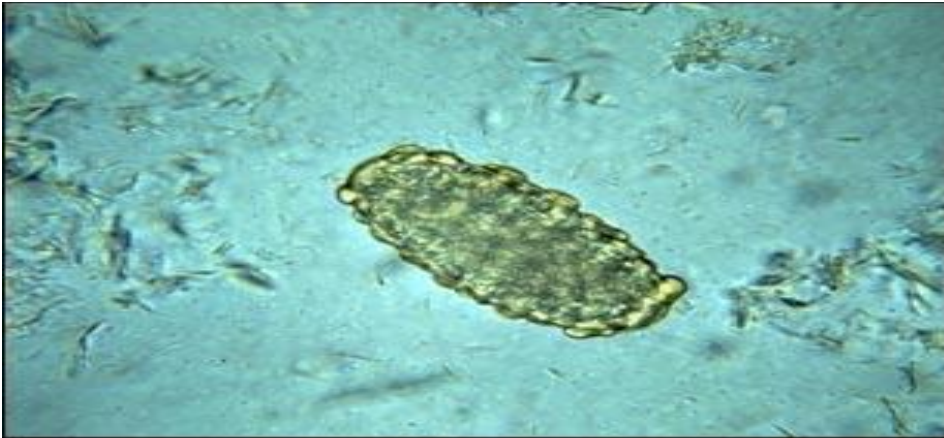

***Áscaris lumbricoides*. Huevo infértil.**



***Áscaris lumbricoides* en el intestino.**



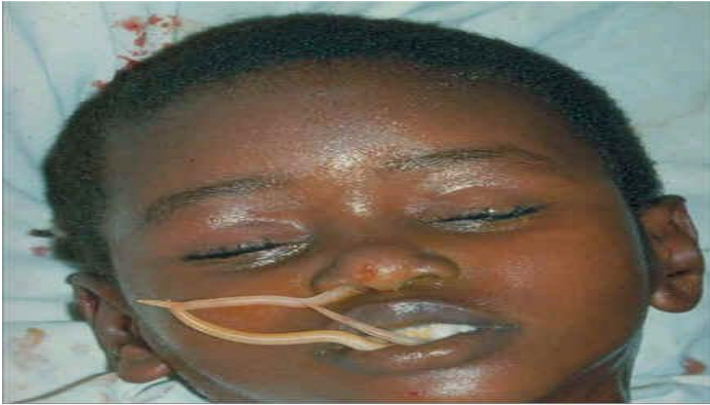

***Áscaris lumbricoides*. Salida por orificios.**



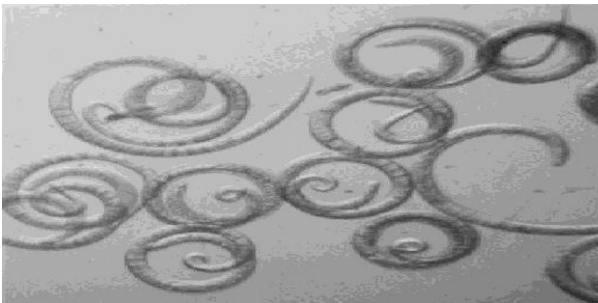

***Trichinella spiralis*. Parásito adulto.**



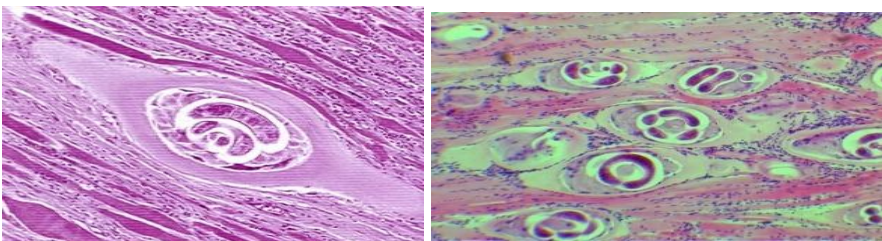

***Trichinella spiralis*. Larvas en los músculos.**



***Toxocara canis y cati.* Parásito adulto.**



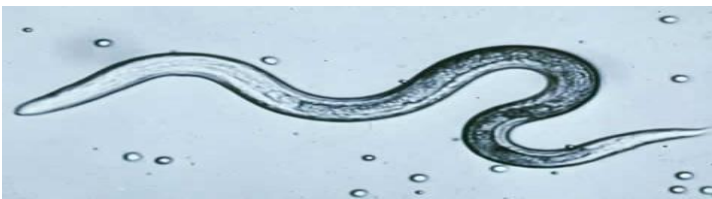

***Toxocara canis y cati.* Larva.**



***Toxocara canis y cati.* Huevo.**