

Guía del Seminario de Lepra

Estimado estudiante:

Este seminario es de gran importancia, pues te permitirá profundizar los conocimientos sobre la lepra, enfermedad de importante repercusión clínica y epidemiológica.

Sumario:

- Concepto
- Etiología
- Cuadro clínico
- Clasificación
- Diagnóstico
- Pronóstico
- Tratamiento

Objetivos:

- Identificar las manifestaciones clínicas de la lepra.
- Interpretar los exámenes que se indican para el diagnóstico de la lepra
- Diagnosticar la lepra teniendo en cuenta su clasificación.
- Indicar el tratamiento y orientar las medidas higiénico-epidemiológicas correspondientes.

Para la preparación de este seminario debes revisar la Conferencia, consultar el capítulo correspondiente de tu libro de texto, y el documento titulado Lepra. Normas técnicas para el control y tratamiento.

El seminario será un seminario tipo problémico, el profesor te presentará determinados problemas clínicos, similares a los que te señalamos a continuación. De cada caso, debes desarrollar las siguientes tareas:

- **Impresión diagnóstica**
- **Realice el diagnóstico positivo y diferencial**
- **Mencione los exámenes complementarios que usted le indicaría y los resultados que espera encontrar.**
- **Explique la conducta a seguir**

1. **Paciente masculino de 19 años de edad, blanco de procedencia urbana, con aparente buen estado de salud que acude a consulta por la presencia de lesión en forma de mácula hipocrómica que le apareció hace varios meses a nivel del antebrazo izquierdo. Al examen dermatológico se constata única lesión macular hipocrómica de límites algo imprecisos y aproximadamente 5 x 6 cm de diámetro en dorso de antebrazo izquierdo con hipoestesia, se le realizó biopsia del centro de la lesión.**



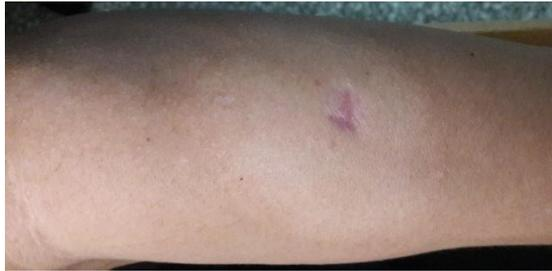

2. **Paciente masculino de 41 años de edad que acude a consulta por la presencia de múltiples lesiones nodulares que han ido apareciendo en el curso de 1 año. Se le realiza examen dermatoneurológico, constatándose la presencia de múltiples nódulos de pequeños tamaños localizados en tronco (abdomen, espalda) y muslos. Además, presenta caída de la cola de las cejas. No se constatan alteraciones de la sensibilidad en las lesiones, nervios no engrosados. Al interrogatorio se constata antecedente de convivir con un tío enfermo de lepra durante su niñez y adolescencia.**



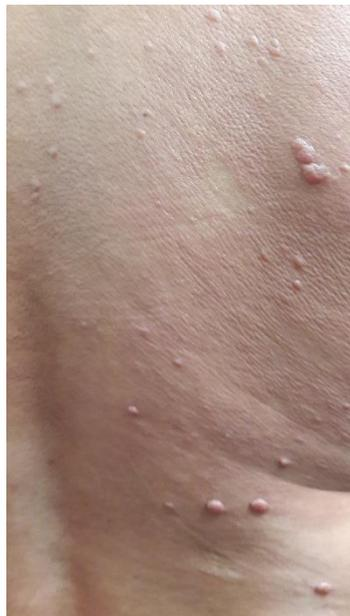

- 3. Paciente masculino 61 años de edad, acude a consulta por la presencia de lesión a nivel de la espalda de meses de evolución. Al examen se constata lesión en placa de bordes externos eritematosos infiltrados y bordes internos bien delimitados, acompañado de anestesia. Presenta lesión similar en pierna izquierda.**

