Principales detalles de los huesos del cráneo

Asignatura: Ontogenia Humana y
Sistema Osteomioarticular (SOMA)
Primer Año 2021

Dra. Hilda Milagros Aguilera Perera
Profesora Auxiliar
Especialista de 2^{do} Grado en Anatomía Humana
Máster en MNT



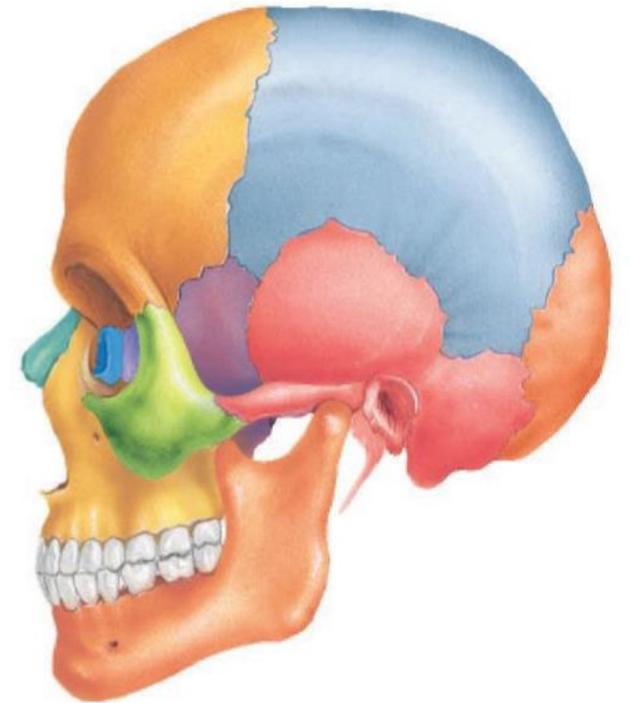

HUESO OCCIPITAL. Porciones

Cara externa

Porción escamosa

Cara interna

Clasificación:
irregular



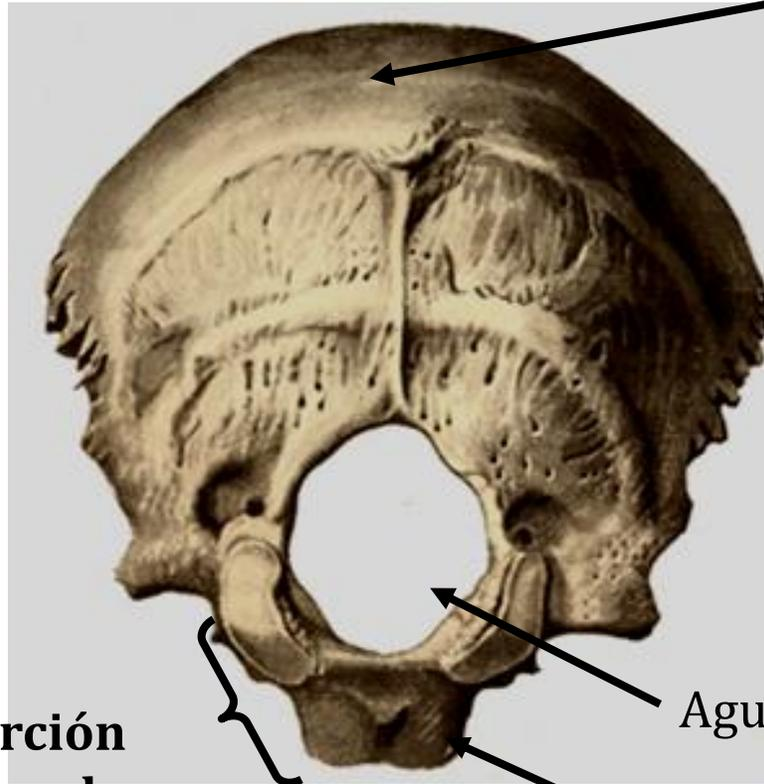

Porción lateral

Agujero magno



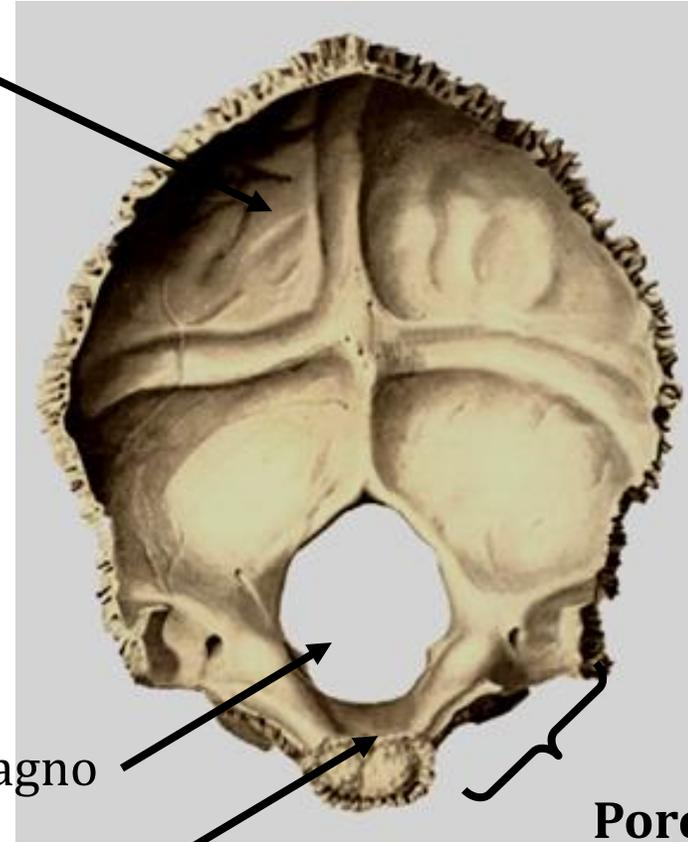

Porción lateral

Porción basilar

HUESO OCCIPITAL. Detalles

Cara externa

Protuberancia occipital externa

Cresta occipital externa

Cóndilo



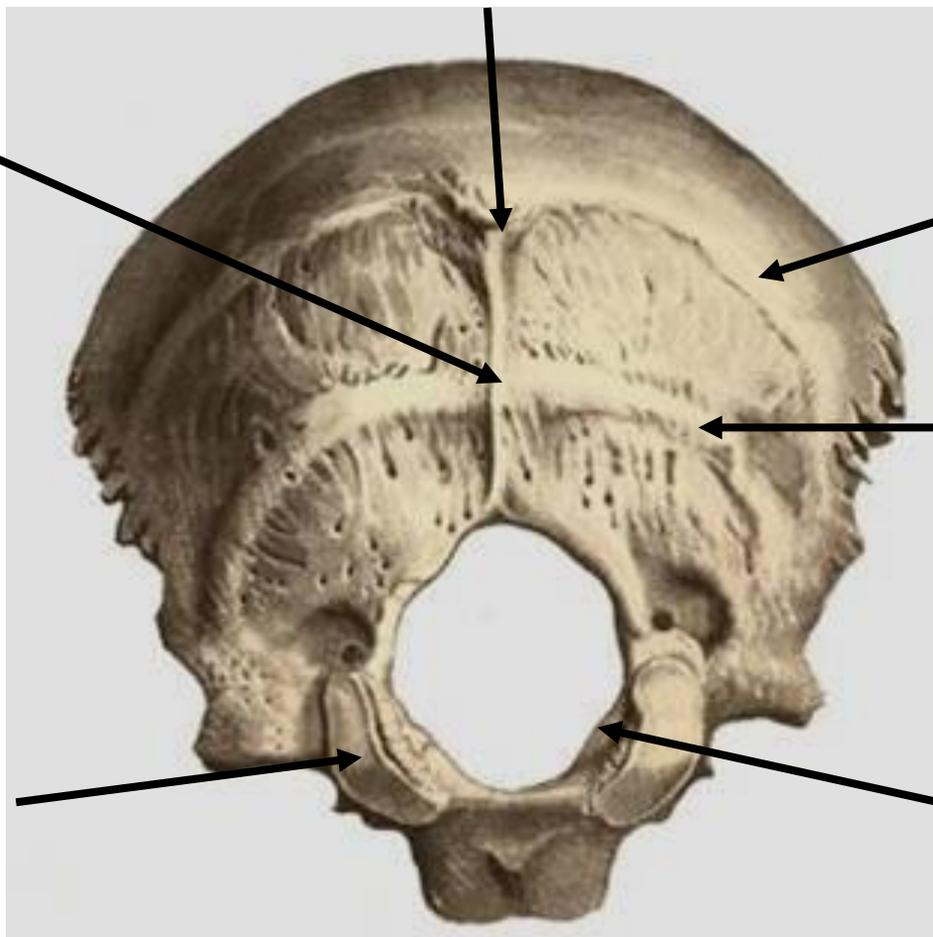

Línea nuchal superior

Línea nuchal inferior

Surco del seno transverso

Canal del nervio hipogloso

Cara interna

Protuberancia occipital interna

Cresta occipital interna

Clivus

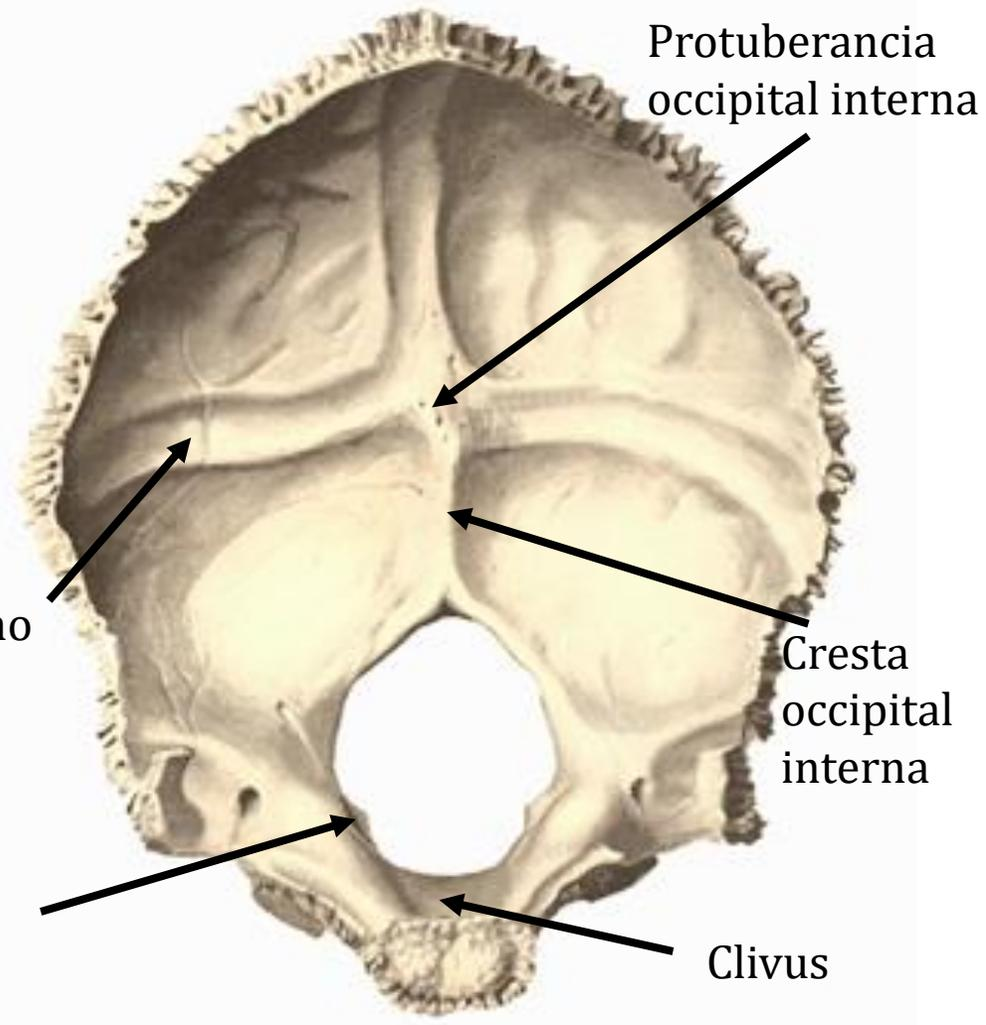

HUESO PARIETAL. Porciones

CARA EXTERNA

CARA INTERNA

Clasificación:
plano



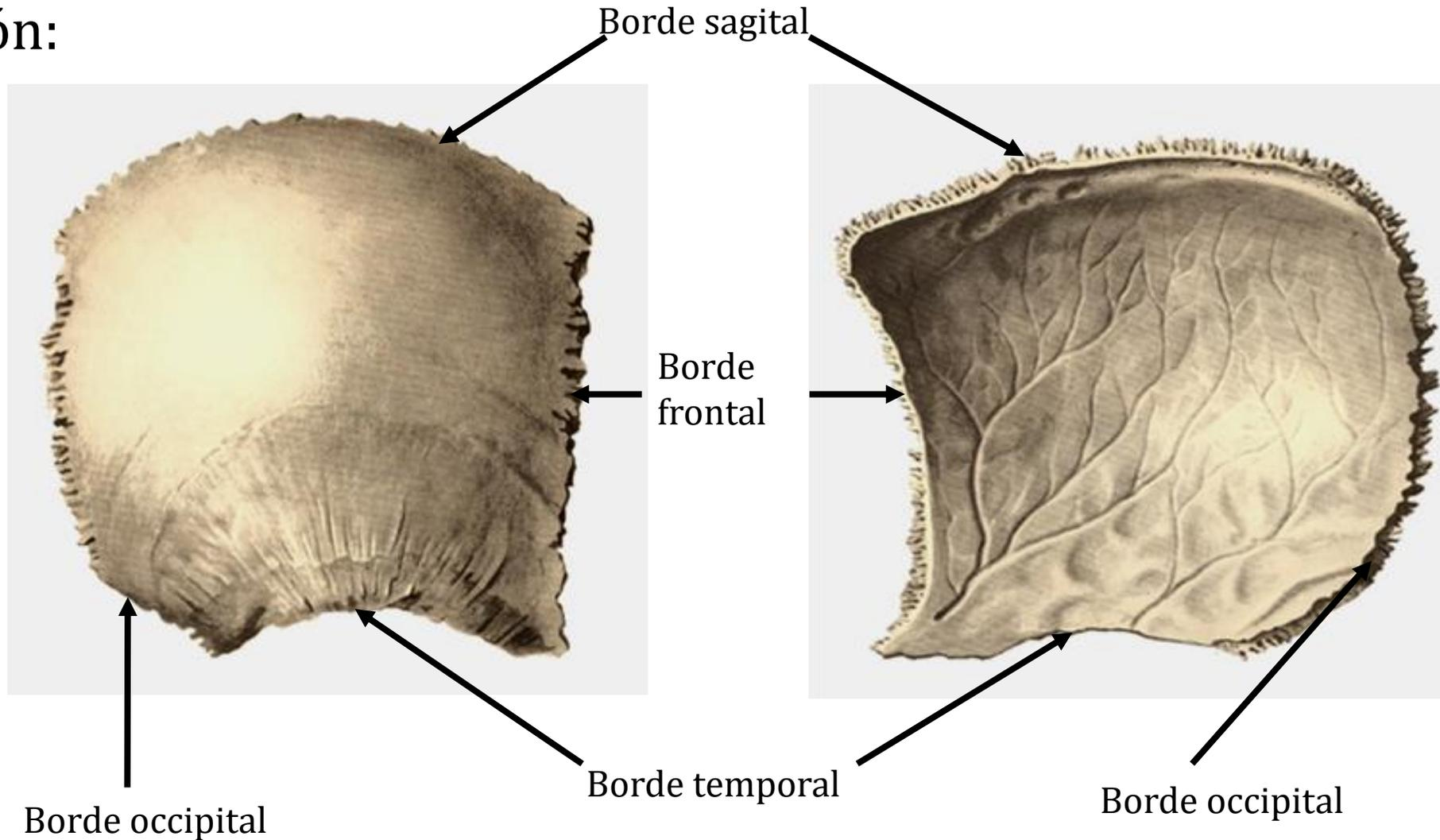

FRONTAL. Porciones y detalles

Cara externa



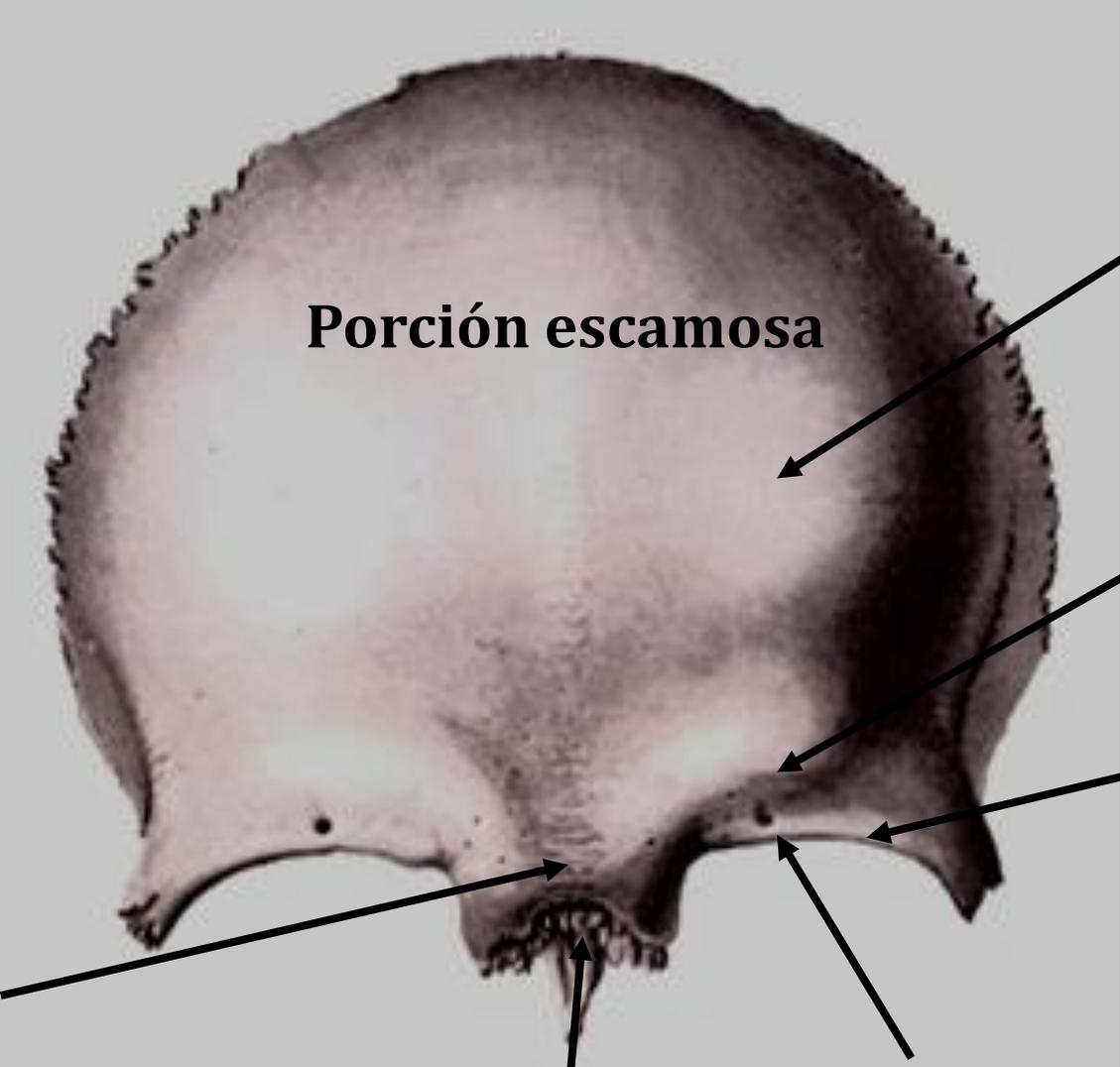

Porción escamosa

Eminencia frontal

Arco superciliar

Borde supraorbital

Glabela

Porción nasal

Porción orbital

Clasificación:
neumático

Cara interna



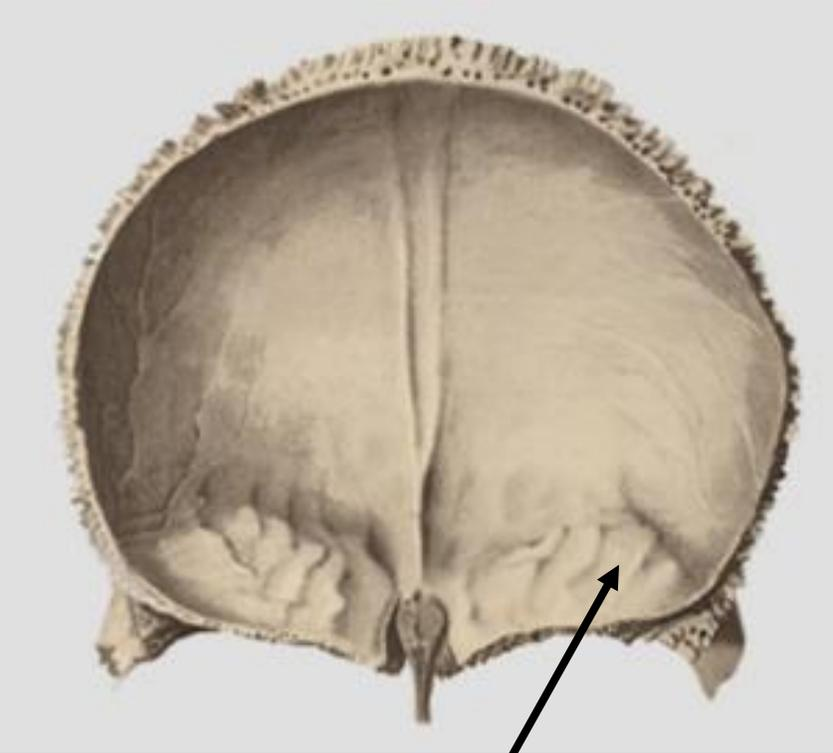

Eminencias cerebrales

HUESO TEMPORAL. Porciones y detalles en su cara externa

Porción escamosa

Clasificación:
irregular

Proceso
cigomático

Poro acústico
externo

Fosa
mandibular

Porción petrosa

Proceso mastoideo

Proceso estiloideo

Porción timpánica

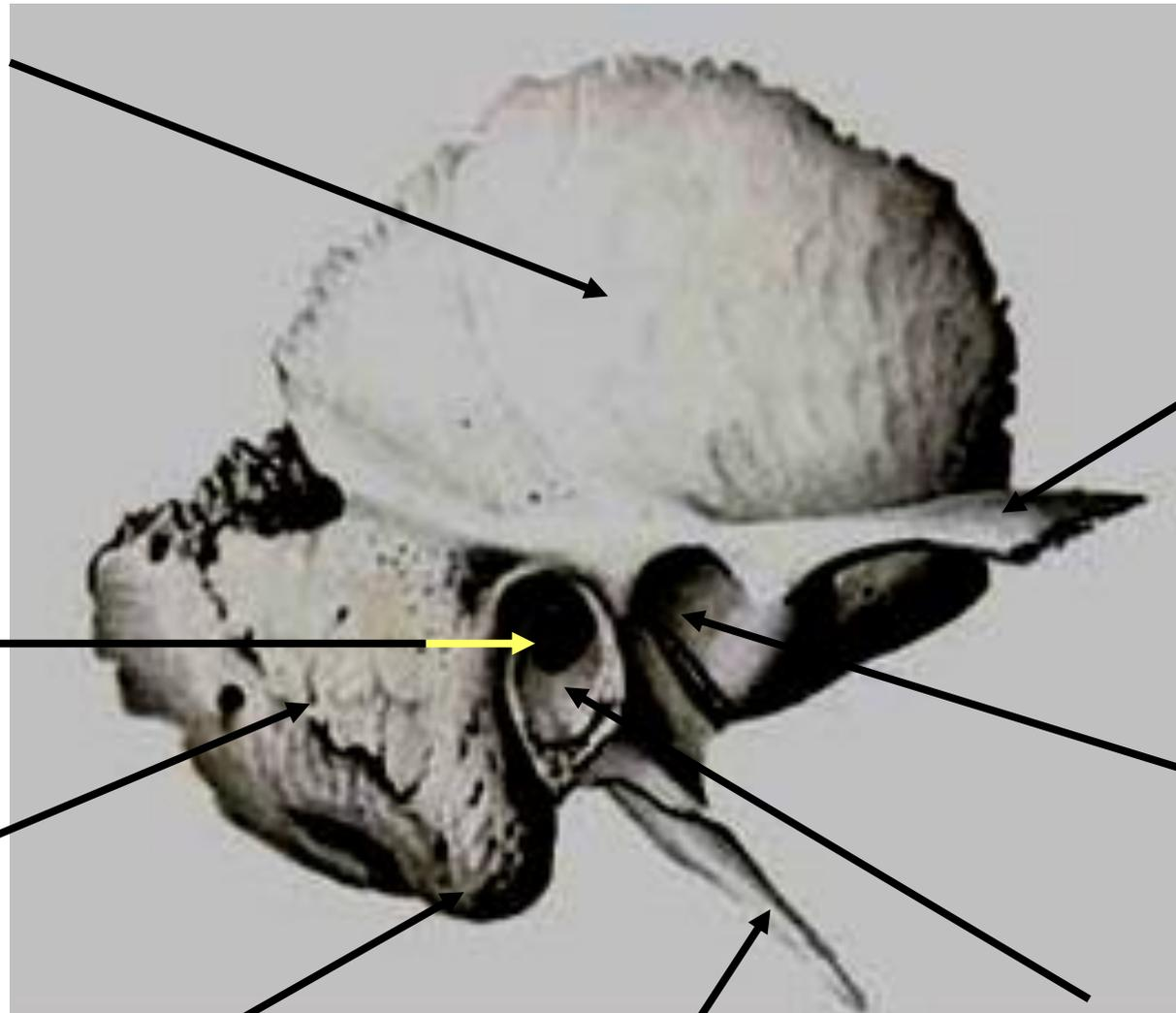

Cara interna del TEMPORAL

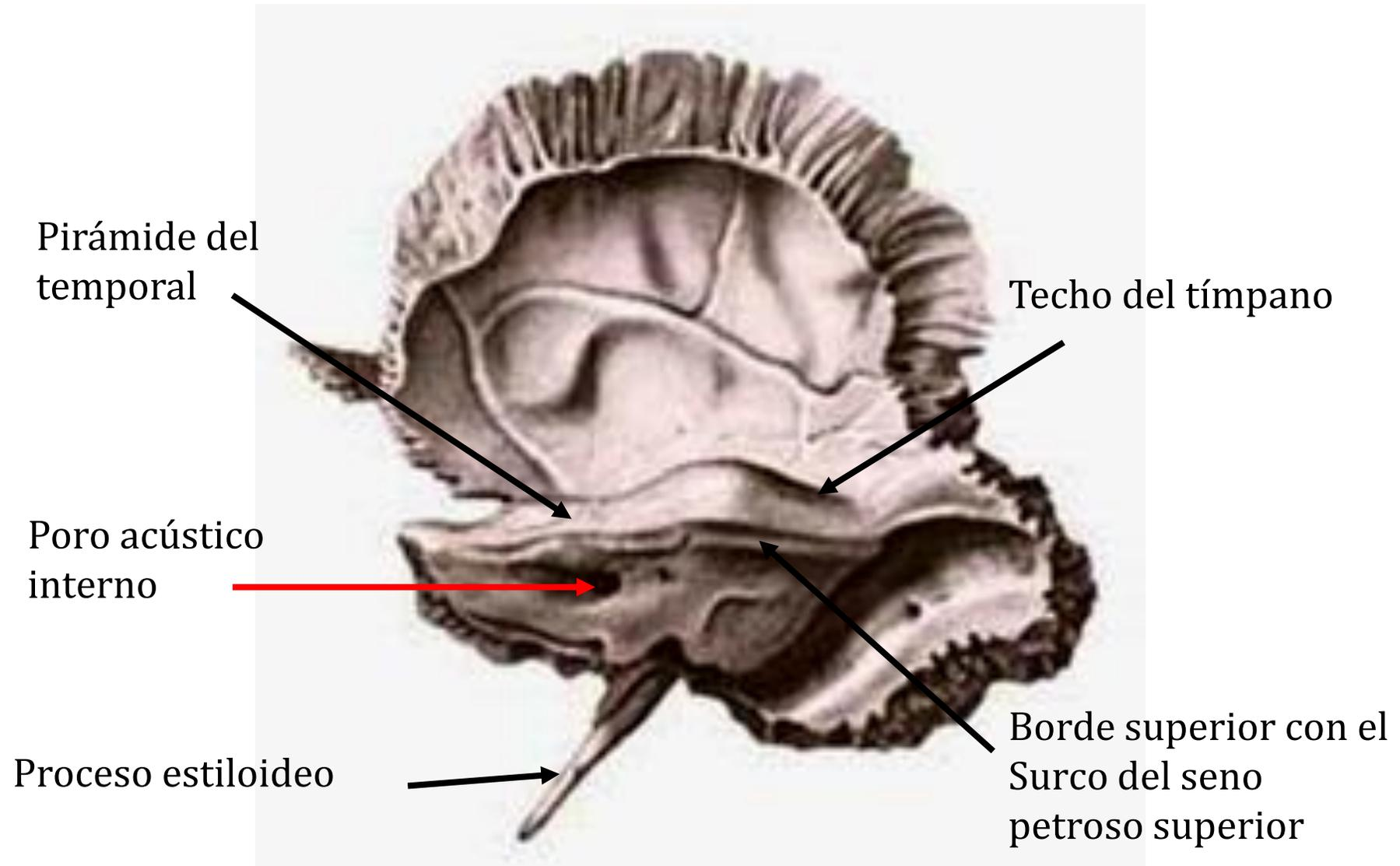

ESFENOIDES. Porciones (vista posterior)

Clasificación:
neumático

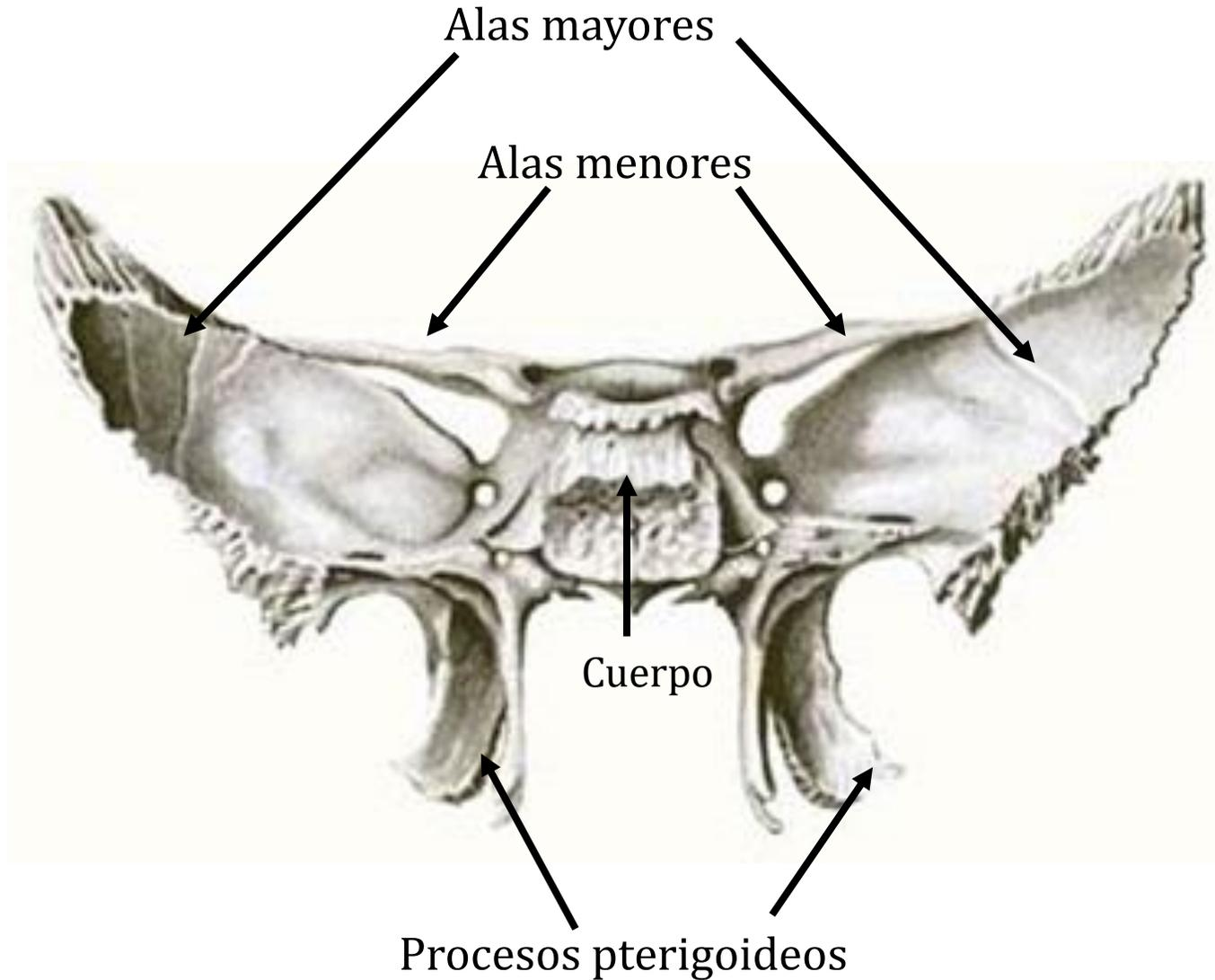

VISTA POSTERIOR DEL ESFENOIDES, detalles



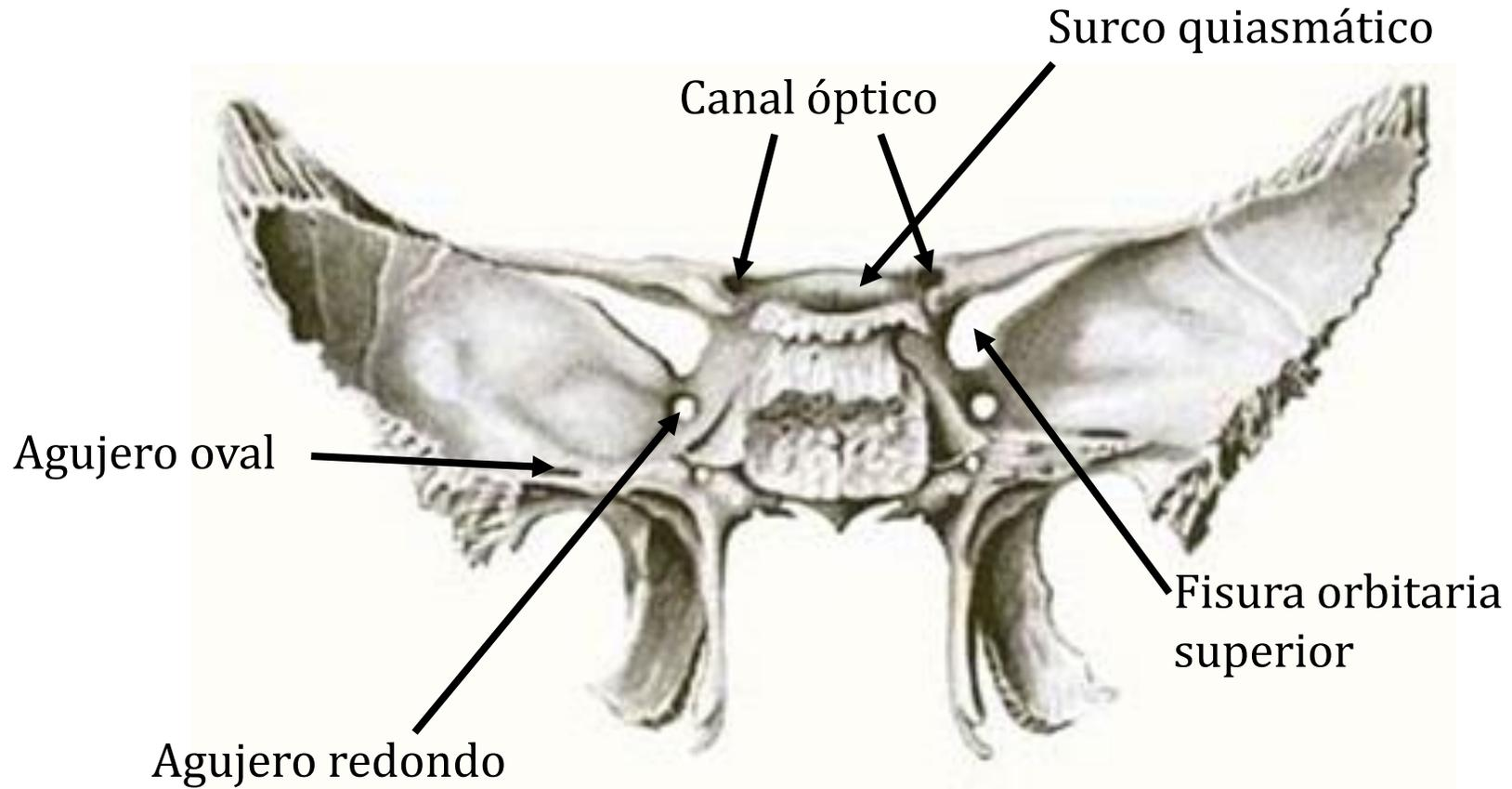

ESFENOIDES. Porciones. Detalles

Clasificación:
neumático



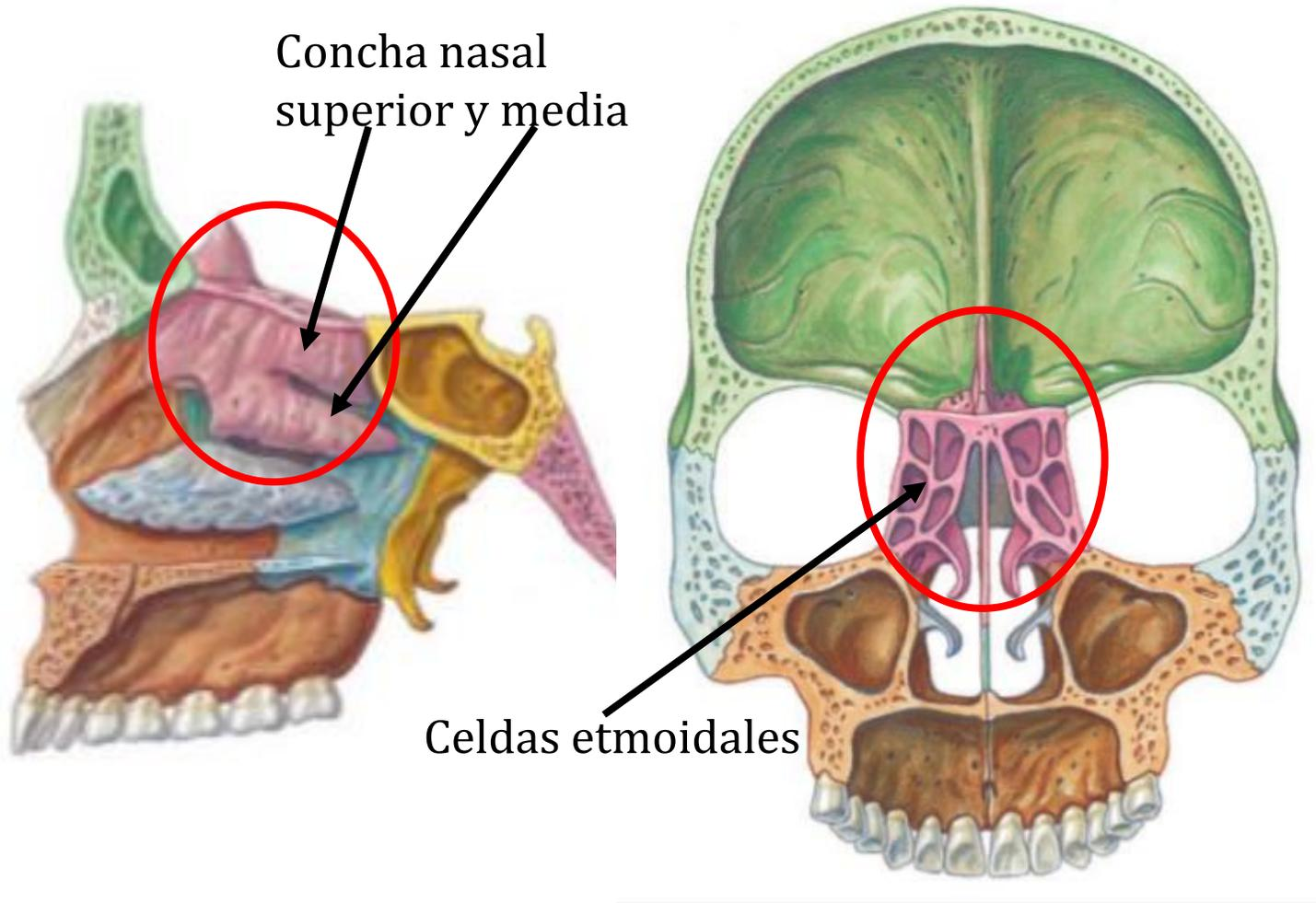

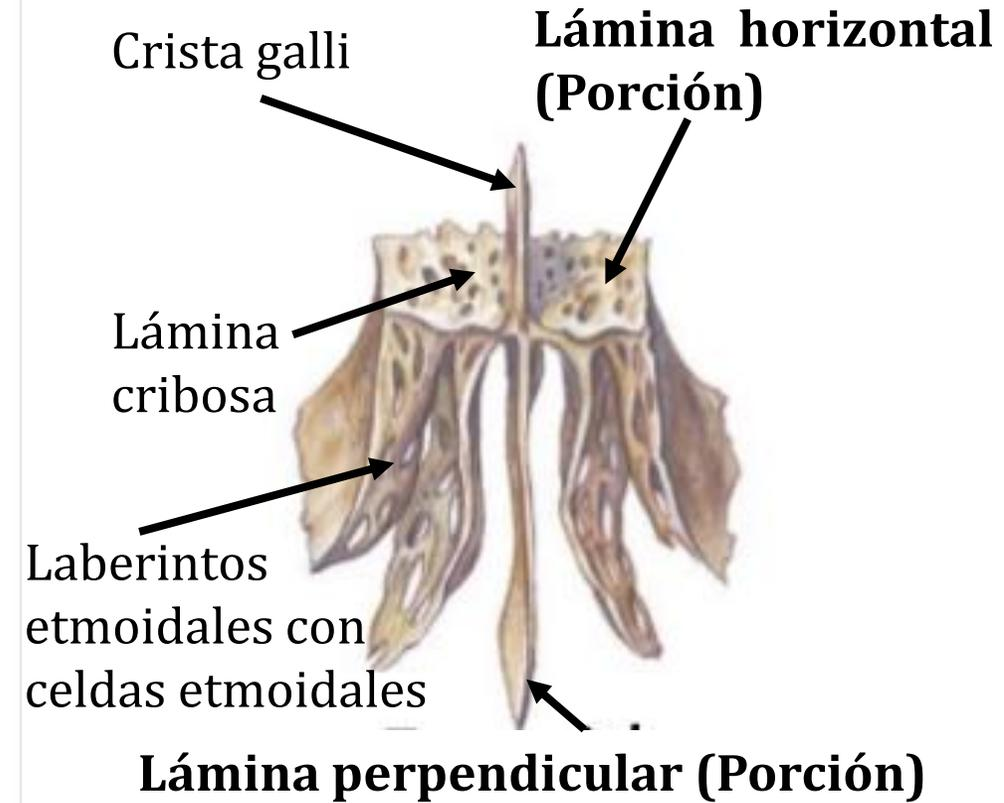

HUESO MAXILAR. Porciones y detalles

Clasificación:
neumático



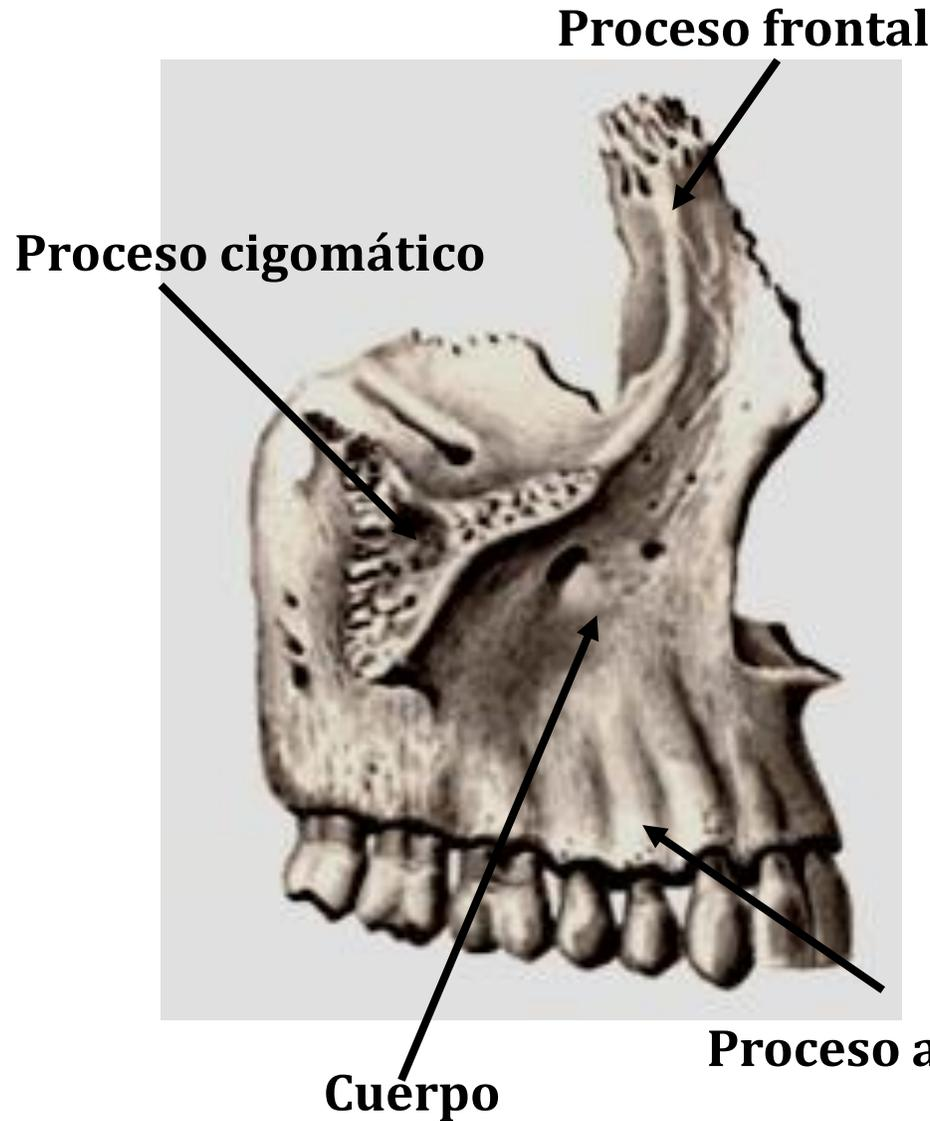

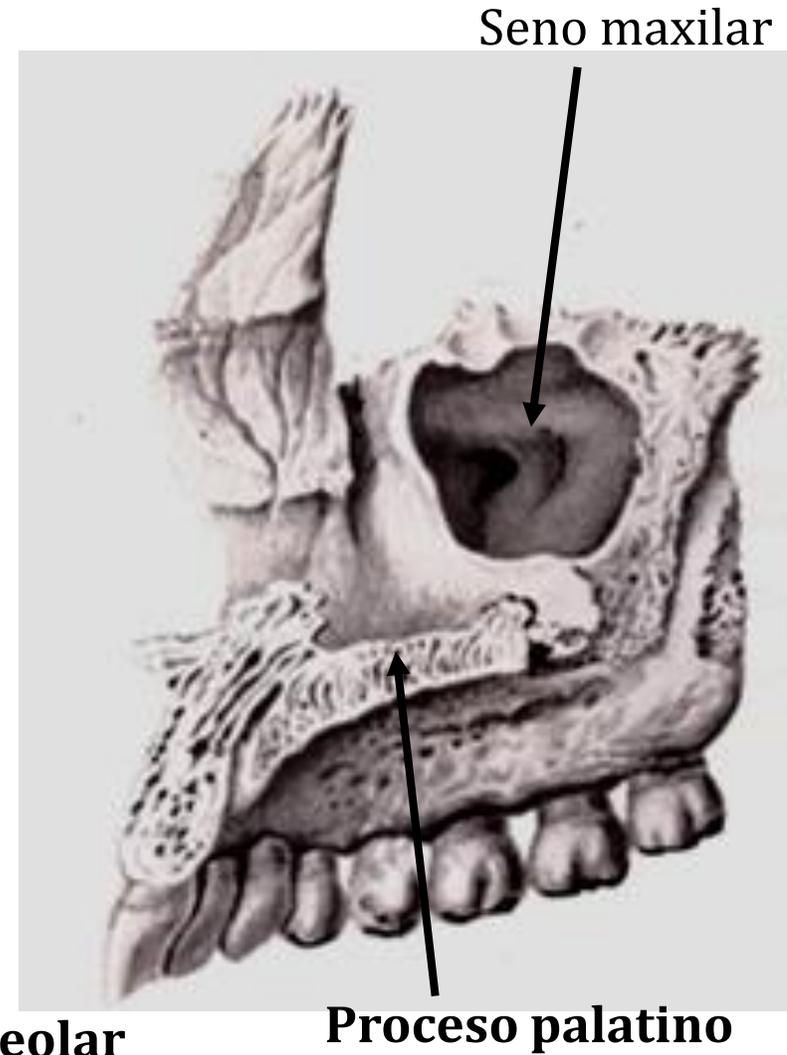

MANDÍBULA. Porciones y detalles

