# Articulaciones del miembro superior



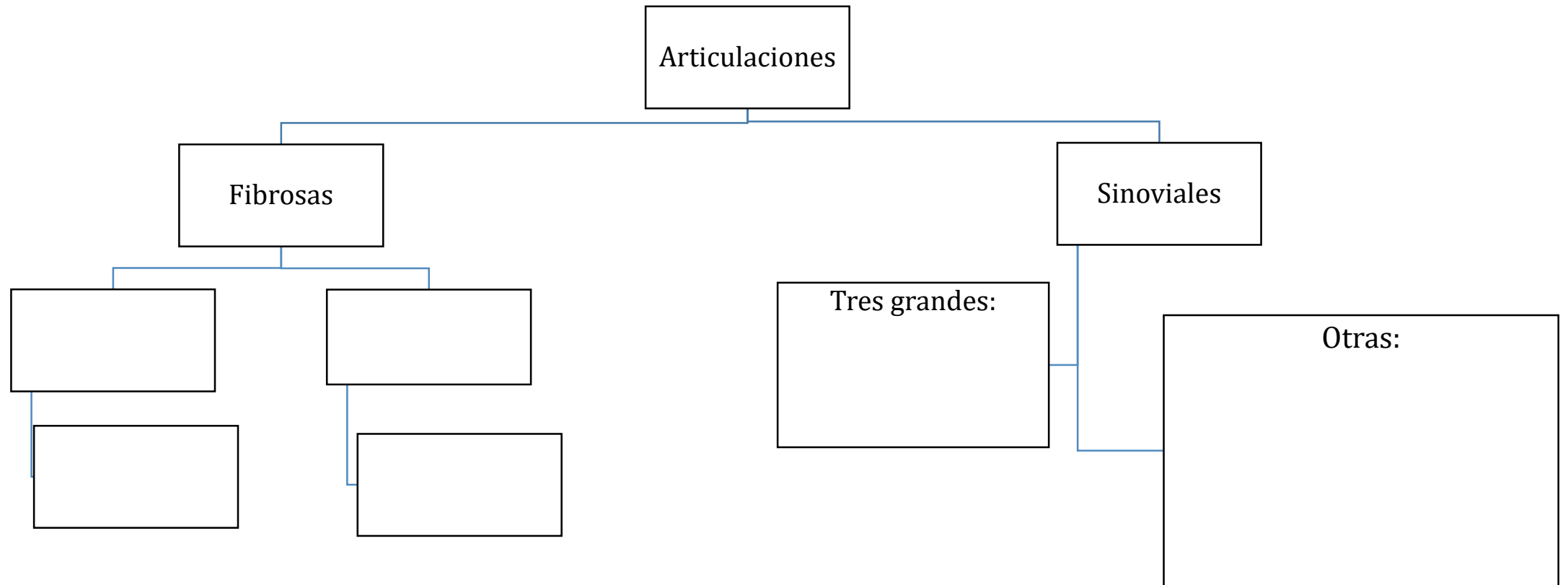

# Articulaciones del miembro superior



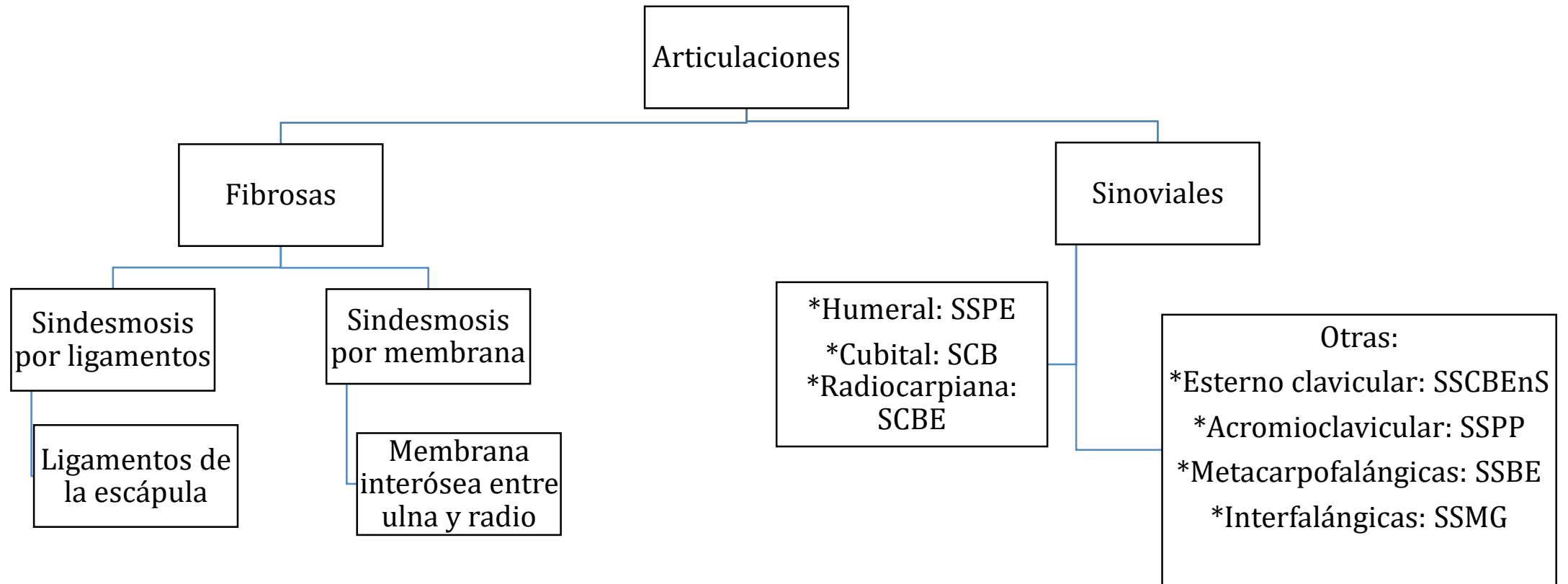

# Articulaciones del miembro superior: Humeral



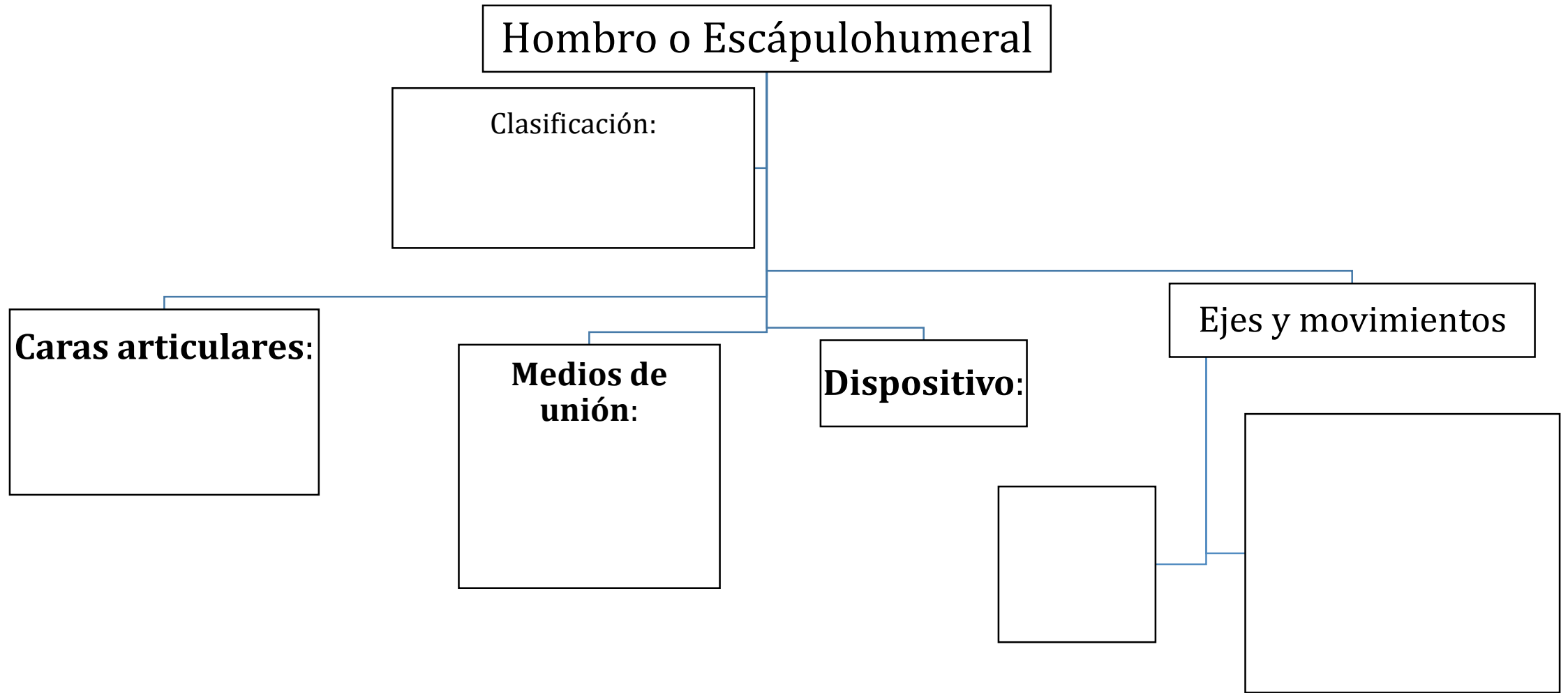

# Articulaciones del miembro superior: Humeral



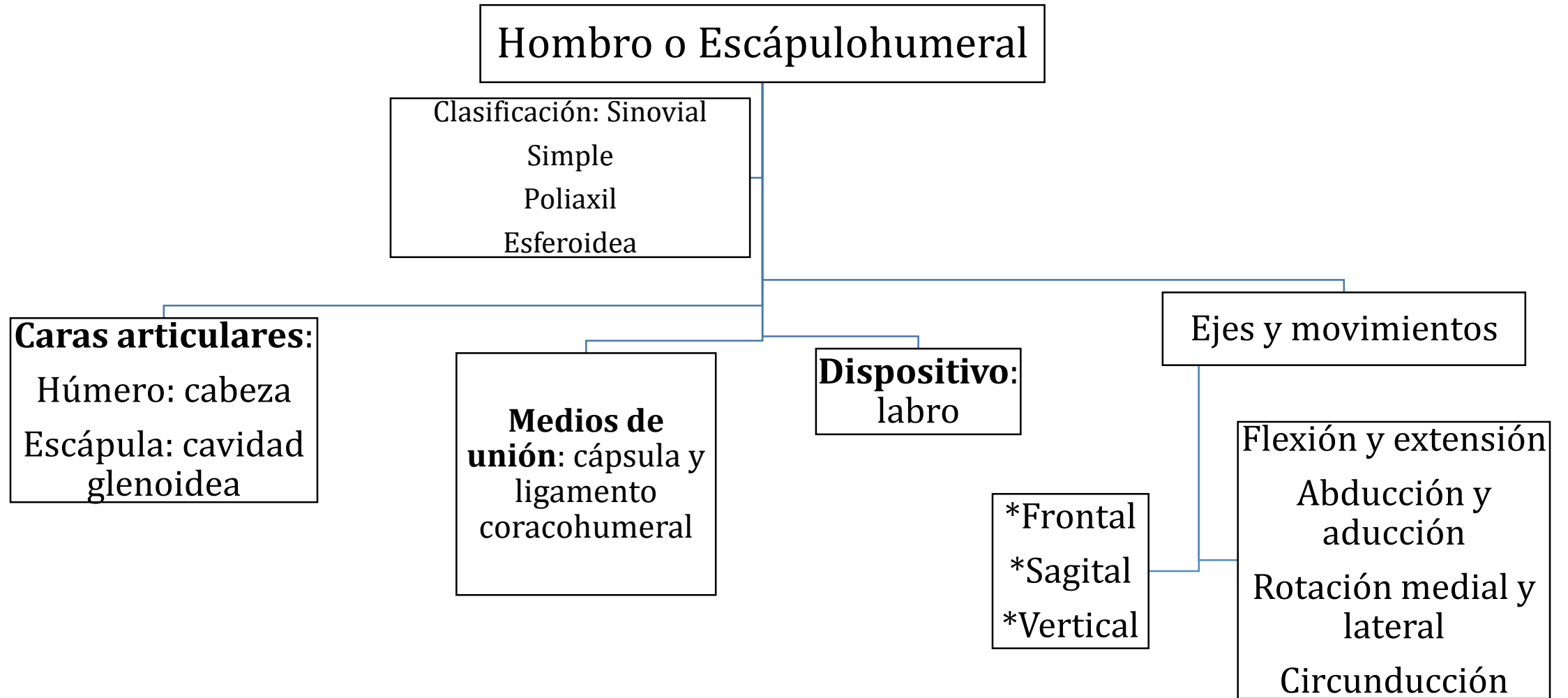

# Articulaciones del miembro superior: Cubital



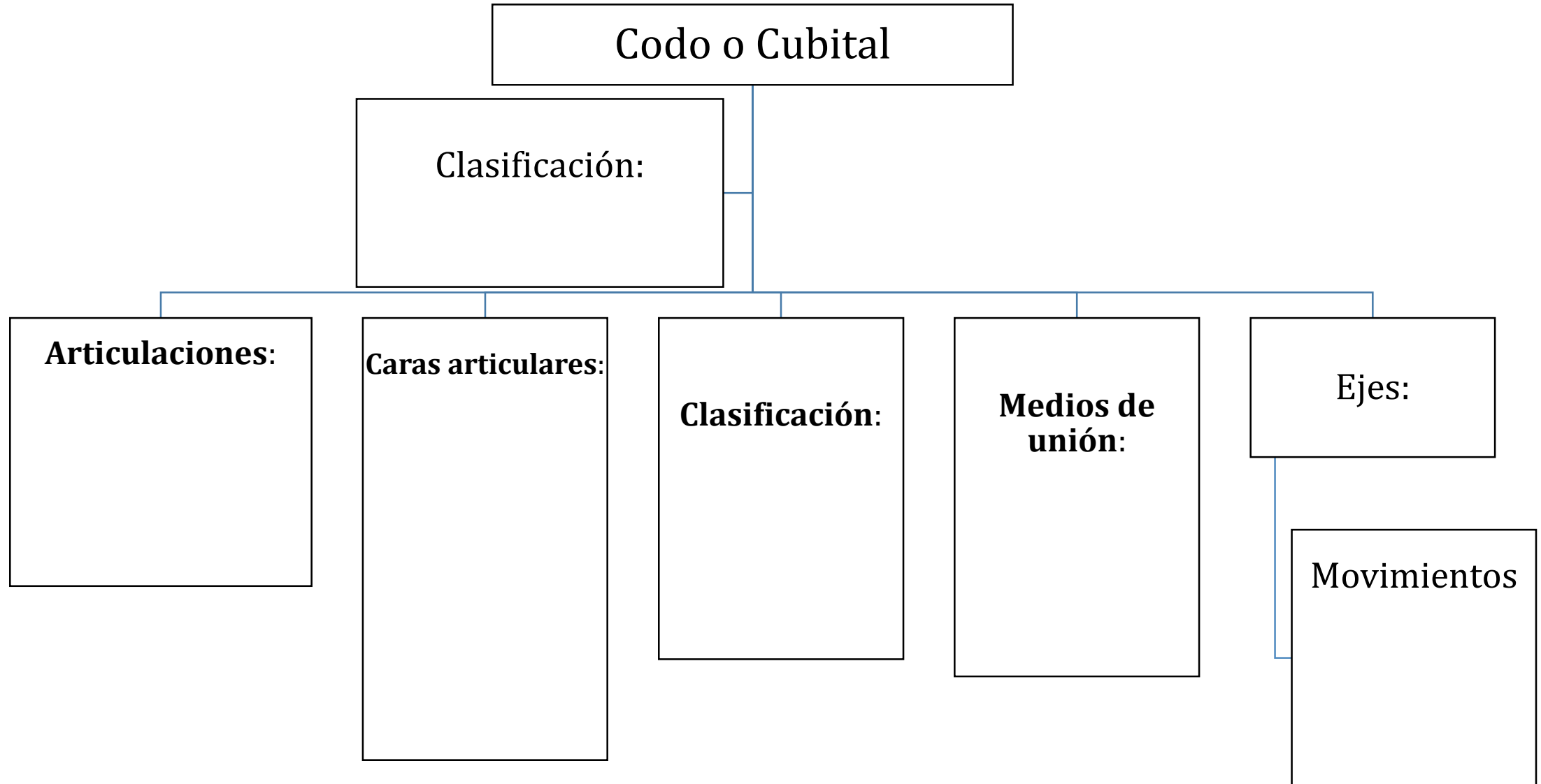

# Articulaciones del miembro superior: Cubital



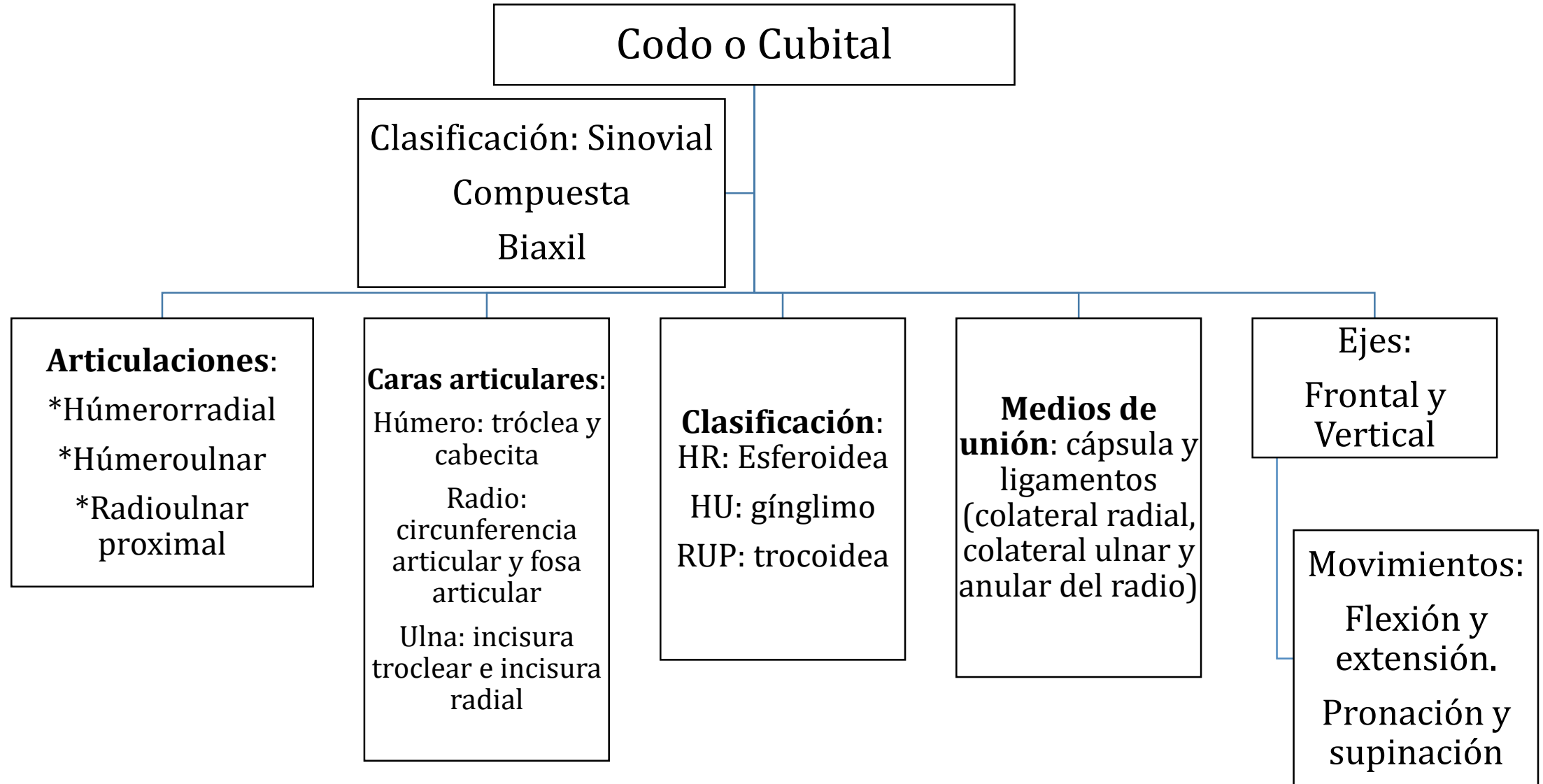

# Articulaciones del miembro superior: Radiocarpiana

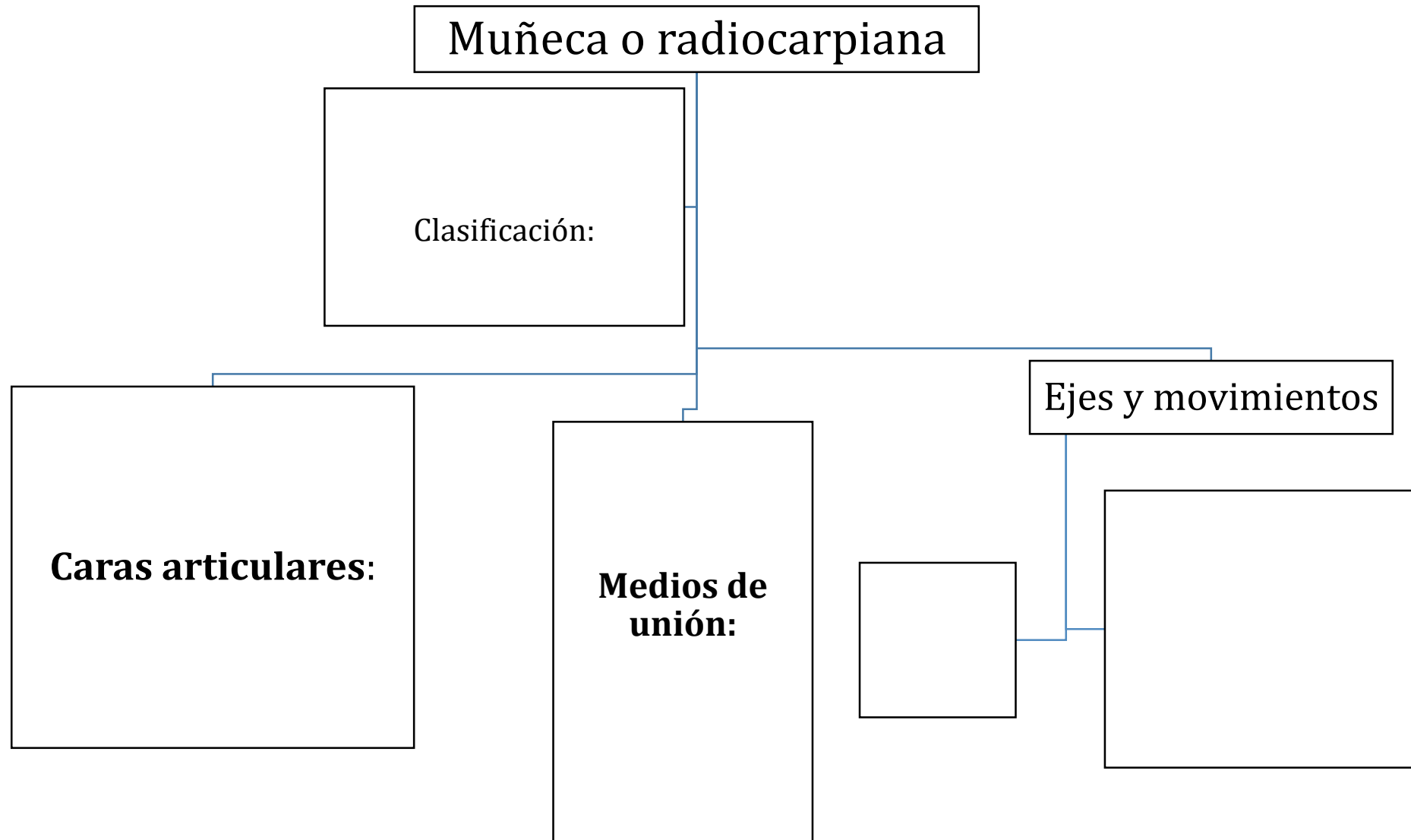

# Articulaciones del miembro superior: Radiocarpiana

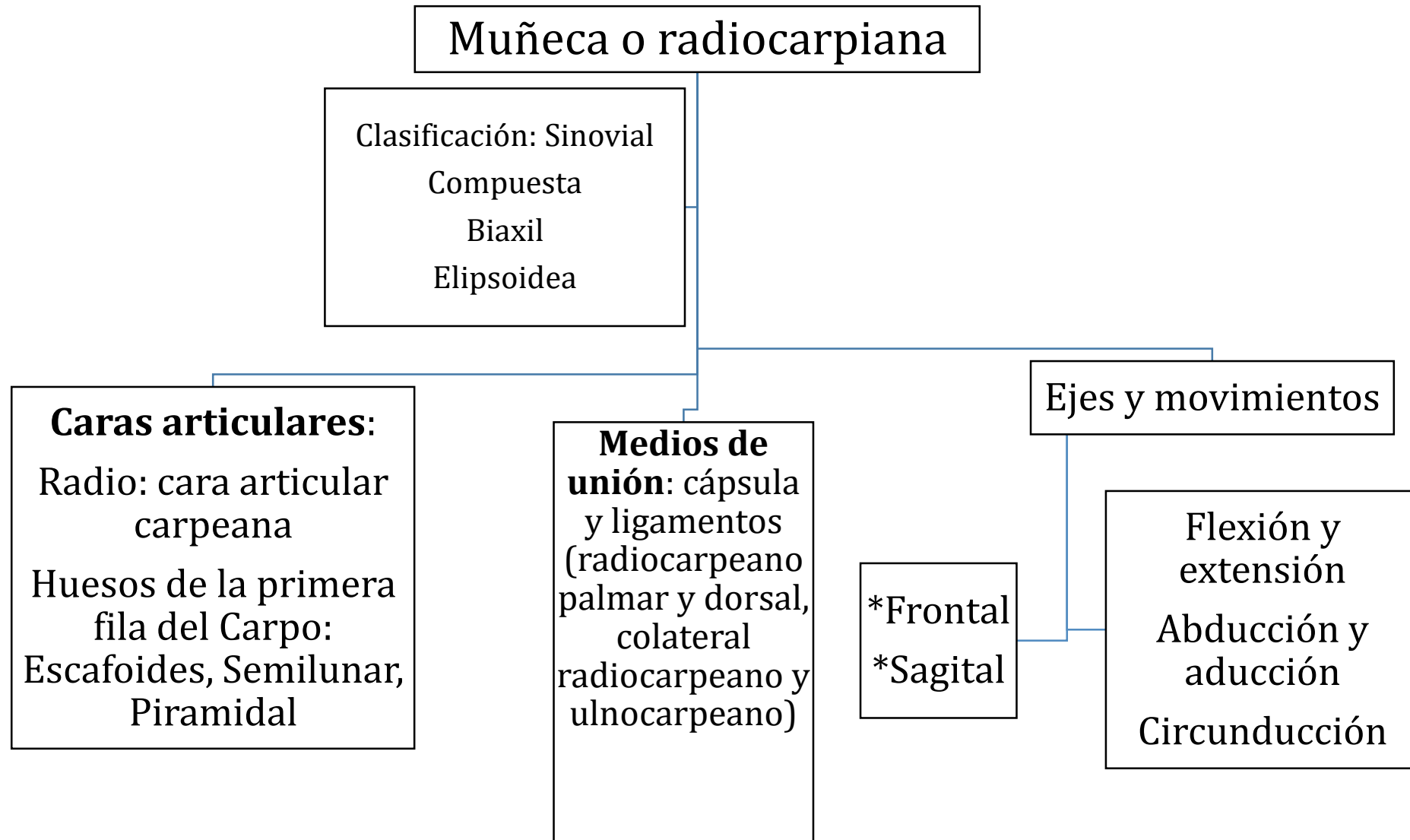

# Articulaciones del miembro inferior



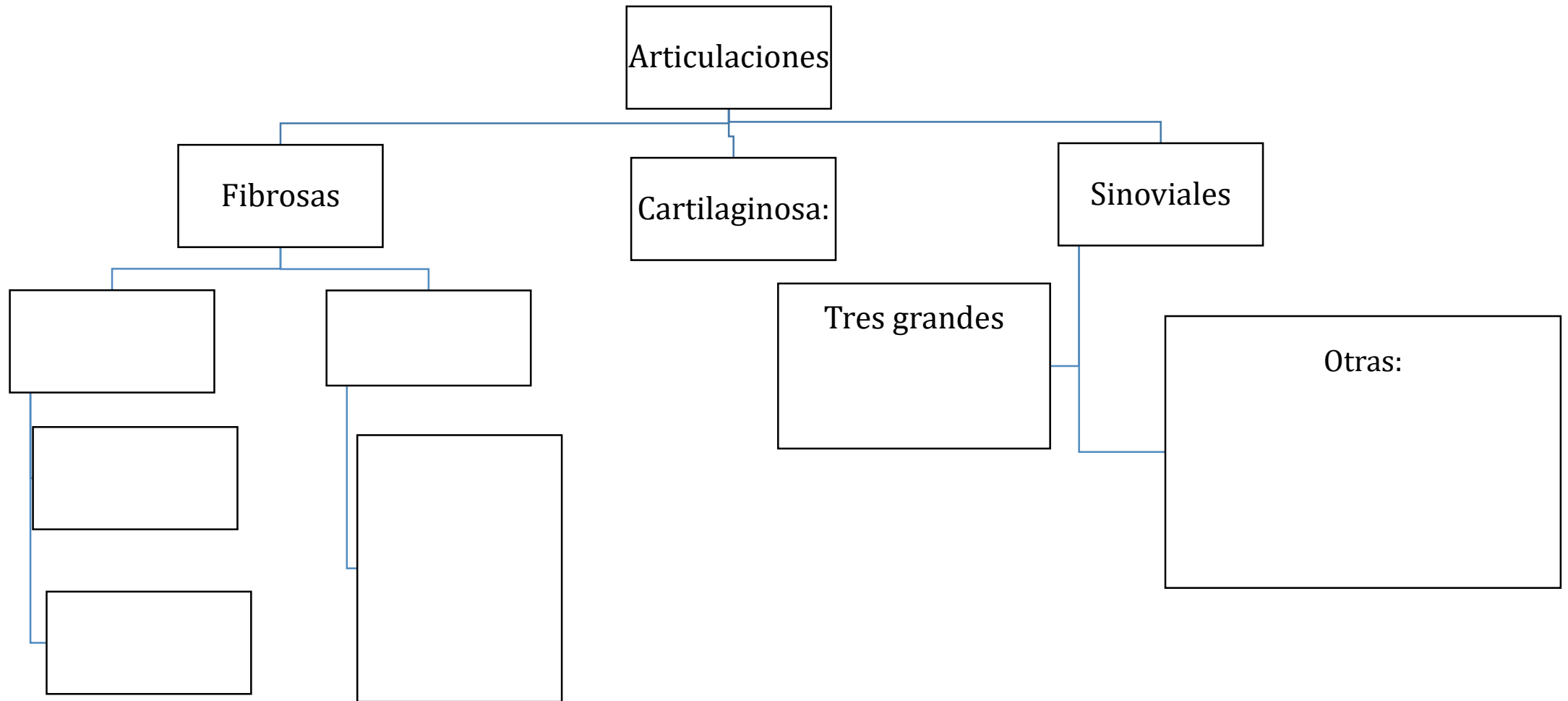

# Articulaciones del miembro inferior



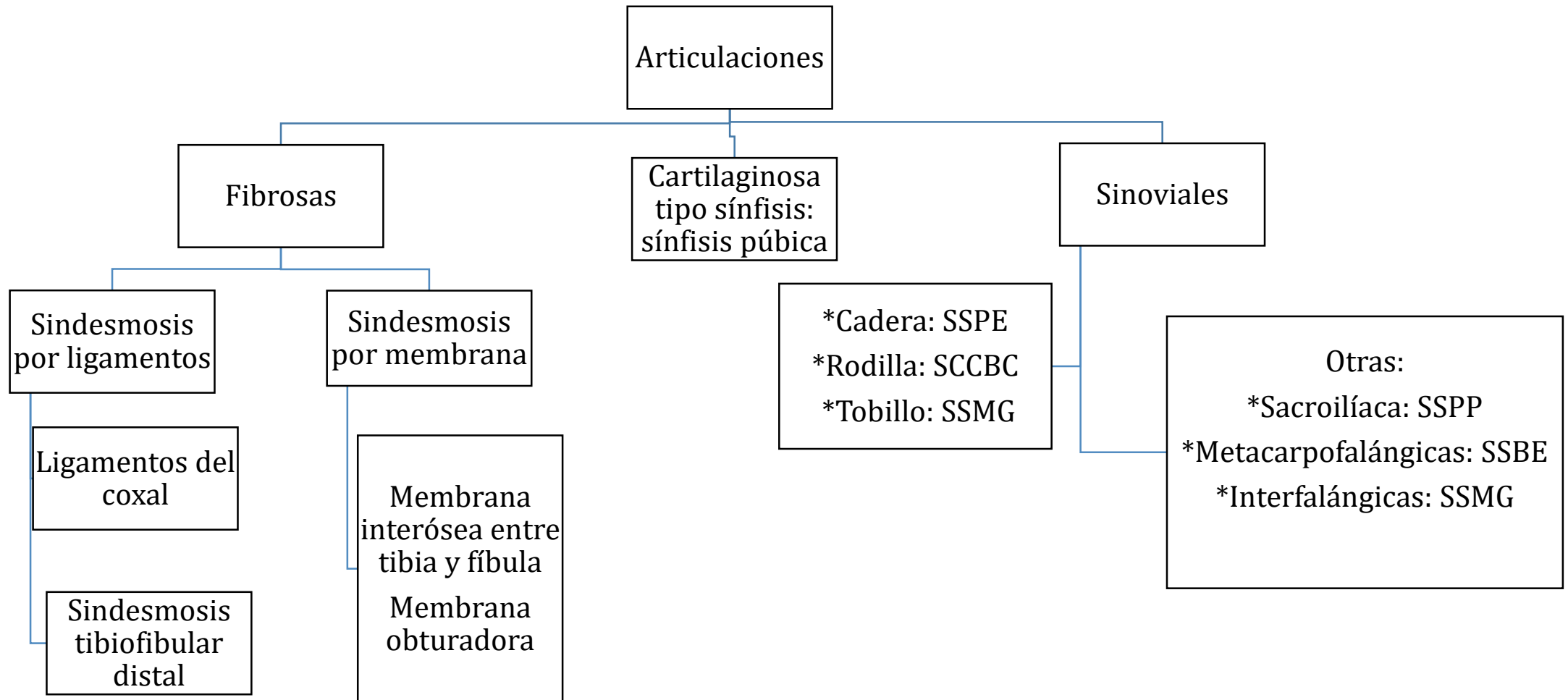

# Articulaciones del miembro inferior: Coxal



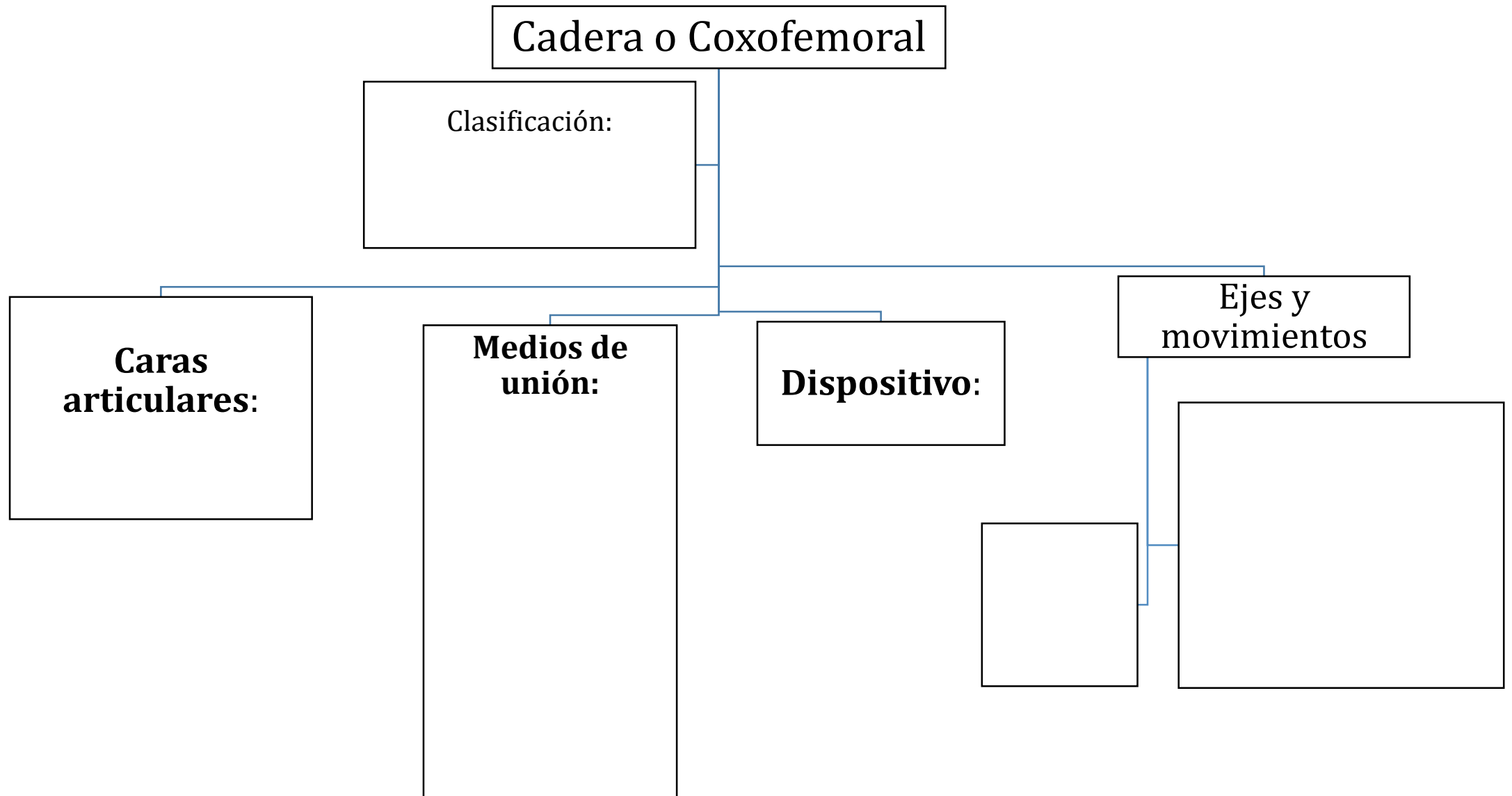

# Articulaciones del miembro inferior: Coxal



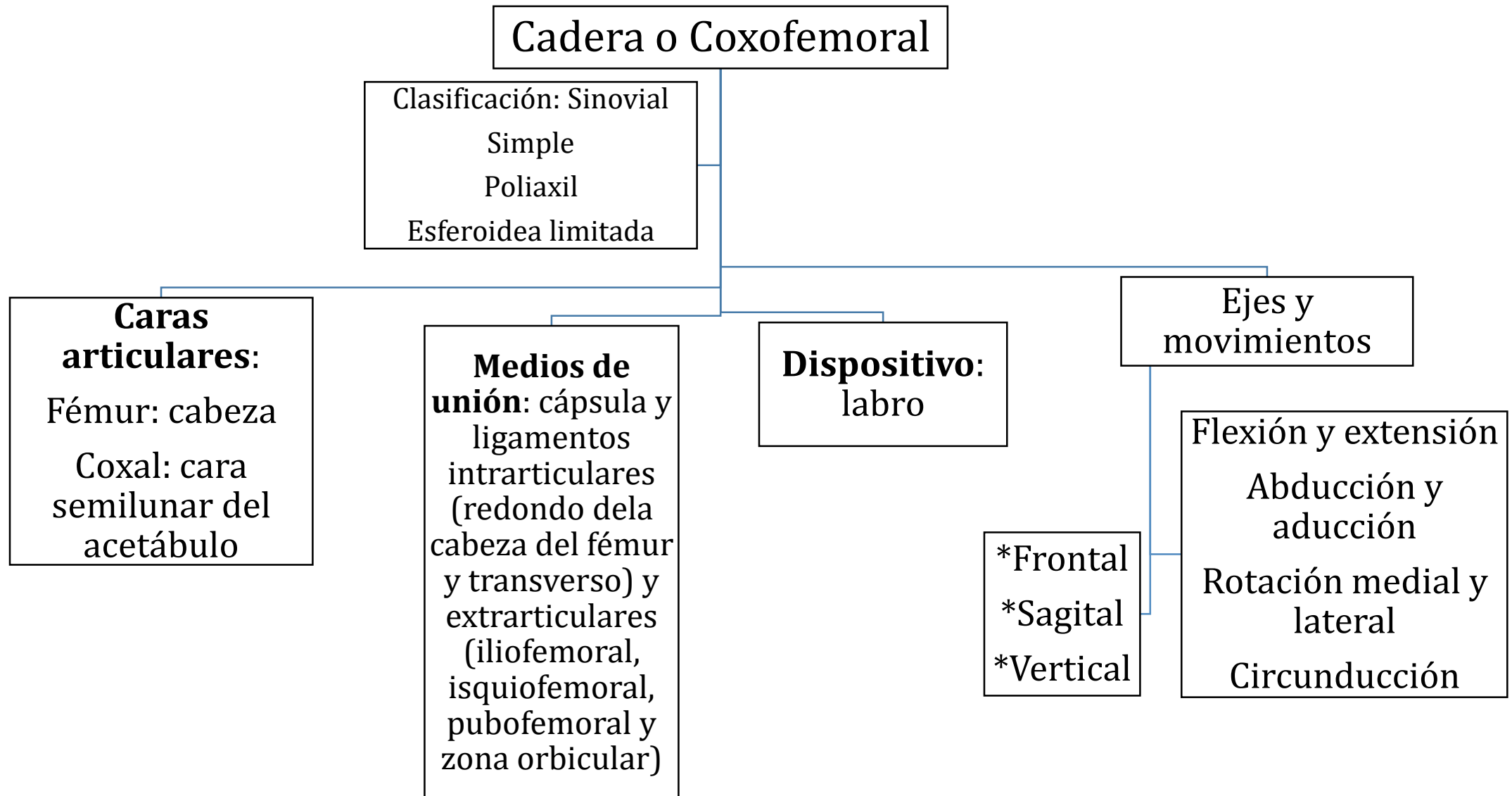

# Articulaciones del miembro inferior: Rodilla



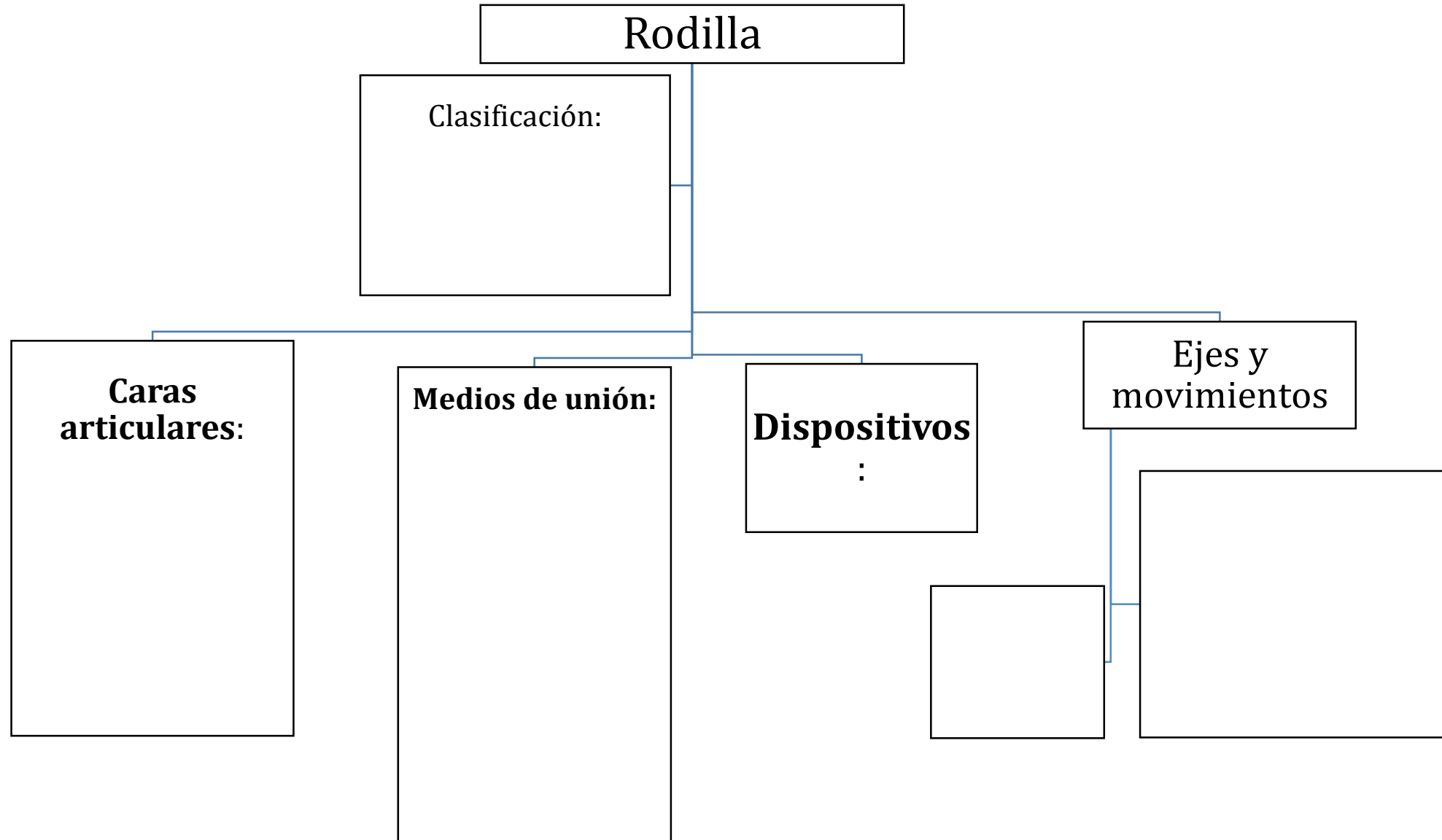

# Articulaciones del miembro inferior: Rodilla



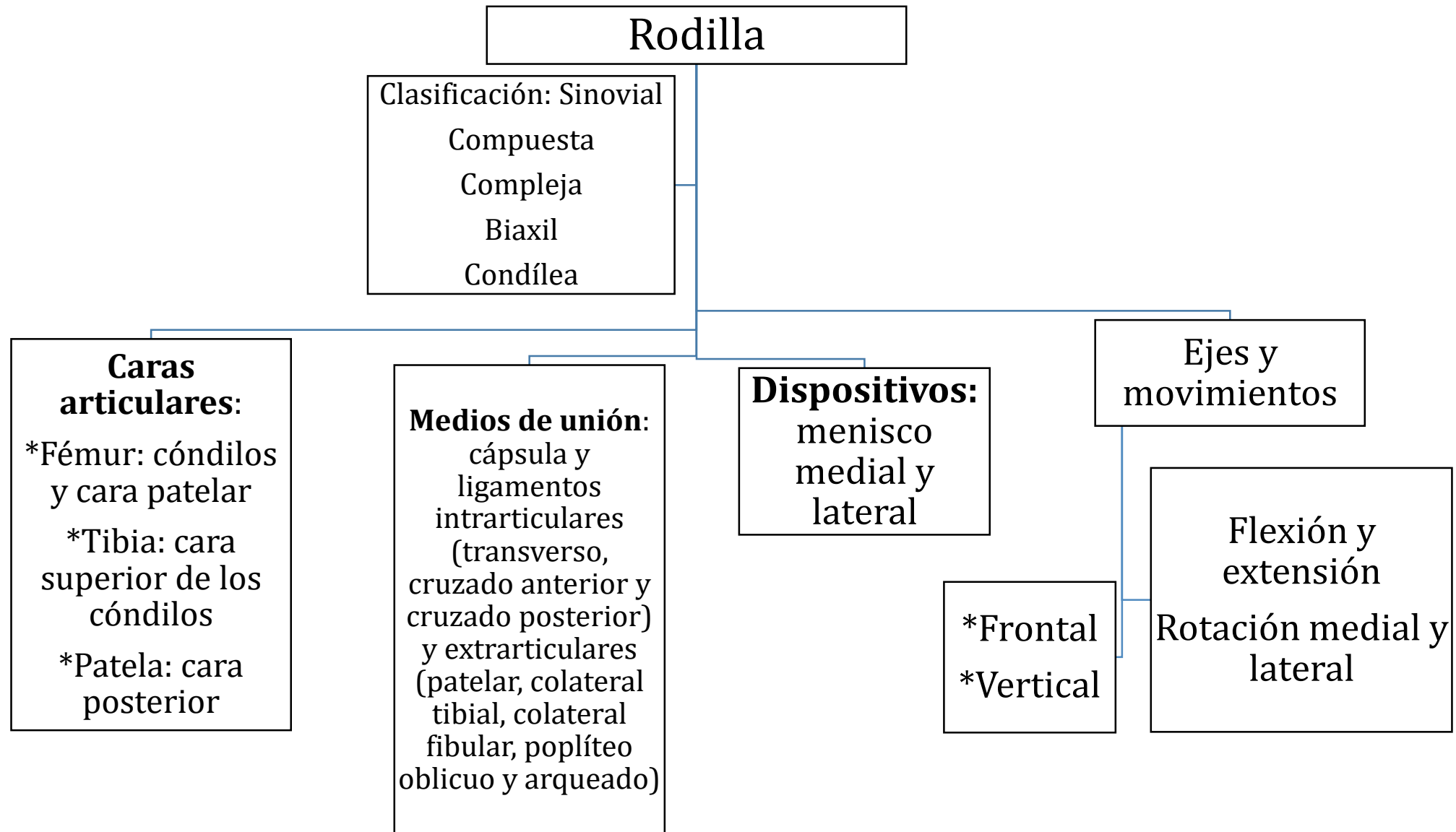

# Articulaciones del miembro inferior: Tobillo



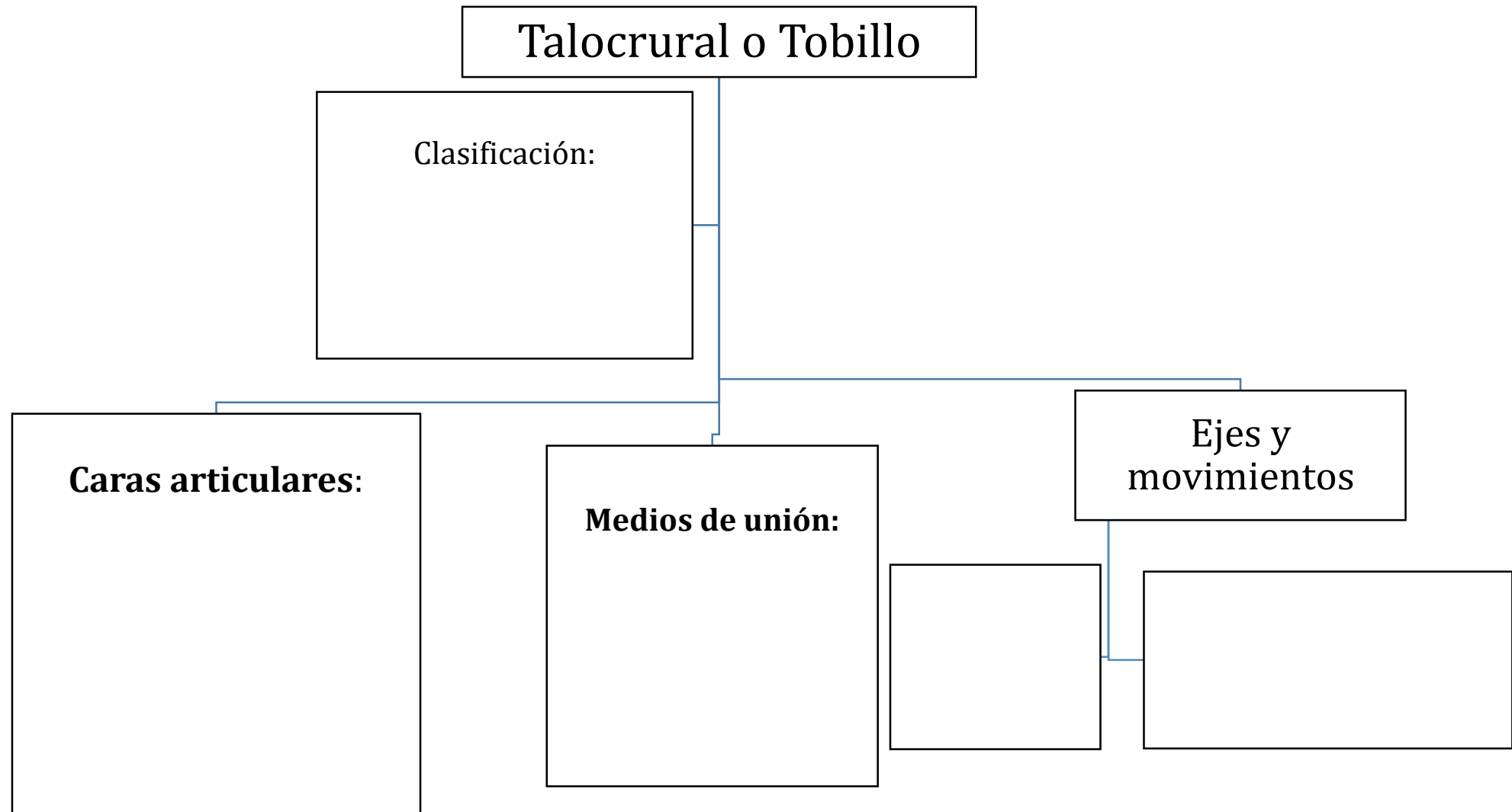

# Articulaciones del miembro inferior: Tobillo

