

Microbiología y Parasitología Médicas
Tema 3: Micología Médica
Galería de imágenes.
Conferencia 2

Malassezia furfur. Candida albicans.

**Informativos: *Piedraia hortae, Trichosporon beigelii* y *Phaeoannellomyces werneckii*
*Pneumocystis carinii***

Lesiones de Pitiriasis versicolor



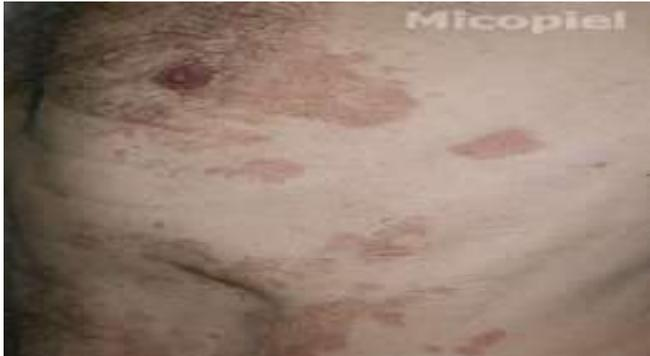

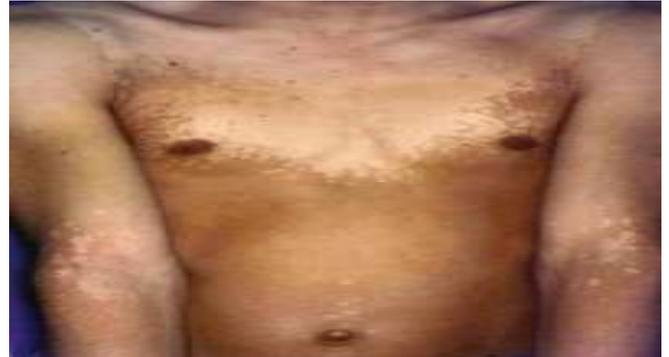

Pitiriasis versicolor producida por *Malassezia furfur*. Se observan lesiones ligeramente escamosas hipocrómicas (derecha) e hiperocrómicas (izquierda) en la piel.

Candidiasis



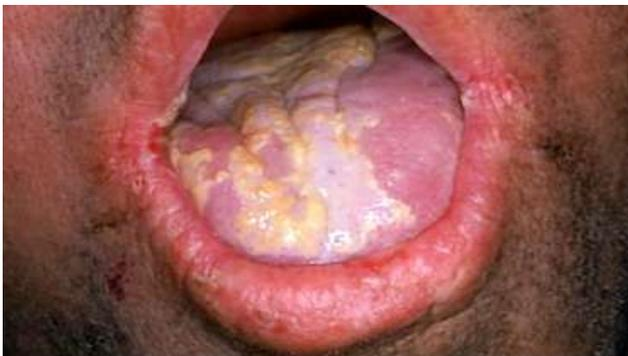

Candidiasis bucal pseudomembranosa con toma de lengua.



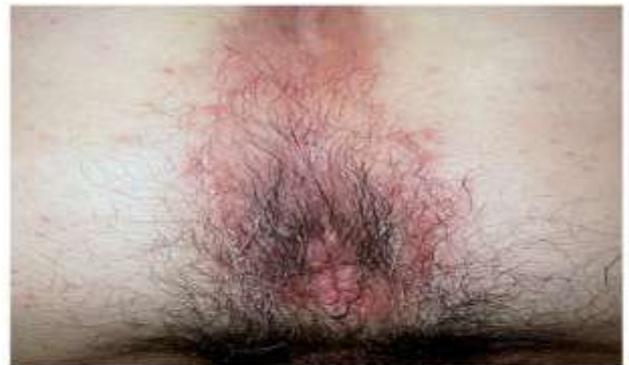

Intertrigo: placas eritematoescamosas húmedas y escamas con prurito y ardor en la zona perianal.

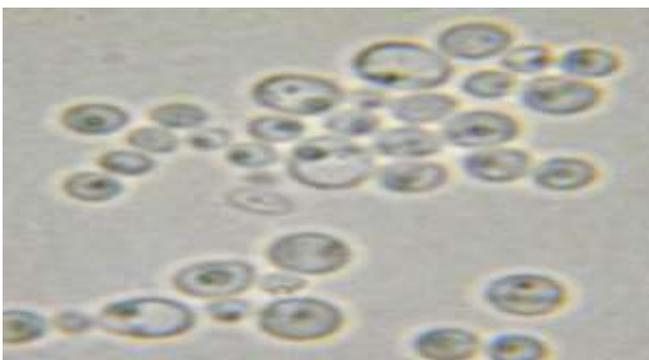

Candidiasis urinaria en el hombre



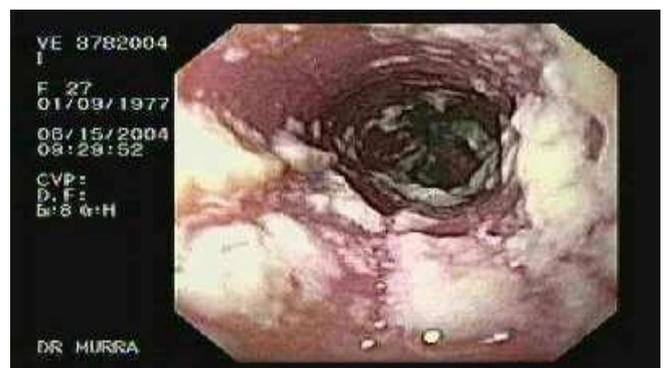

Candidiasis sistémica

Piedra blanca



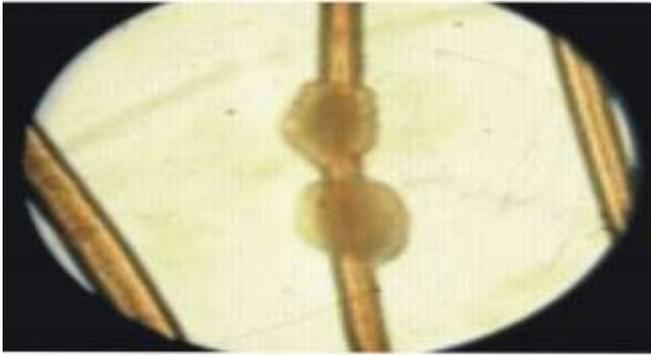

Nódulos de Piedra blanca adheridos al pelo



Cultivo de *Trichosporon beigelii*

Piedra negra



Piedra negra en cabello humano.

Cultivo de *Piedraia hortae* agente causal de piedra negra

Tiña negra palmaris

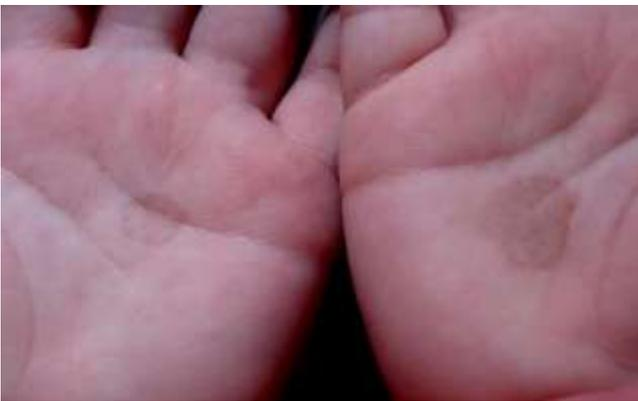

Lesión características de tiña negra palmaris

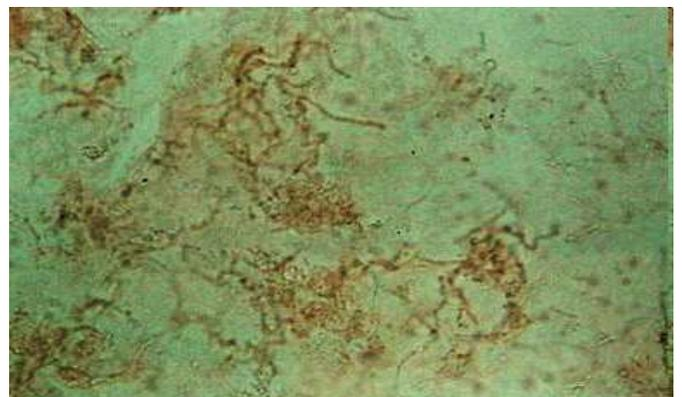

Examen directo de: *Phaeoannellomyces werneckii*

Pneumocystis carinii



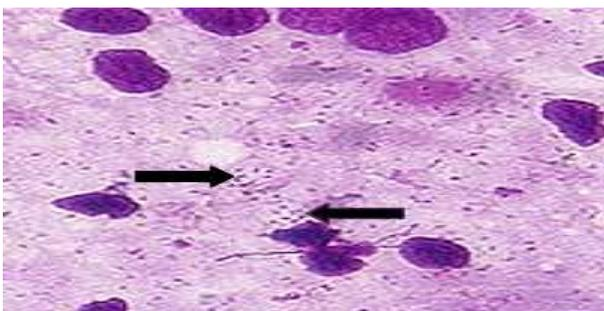

Pneumocystis carinii en Giemsa



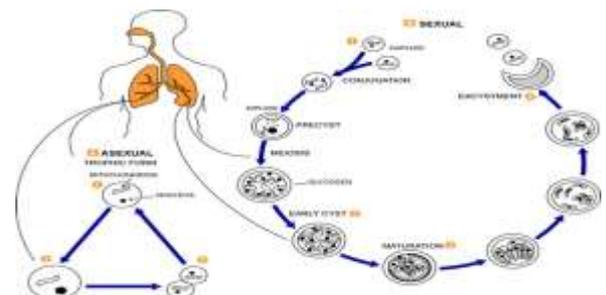

Ciclo de vida de *Pneumocystis carinii*