Tórax respirado.



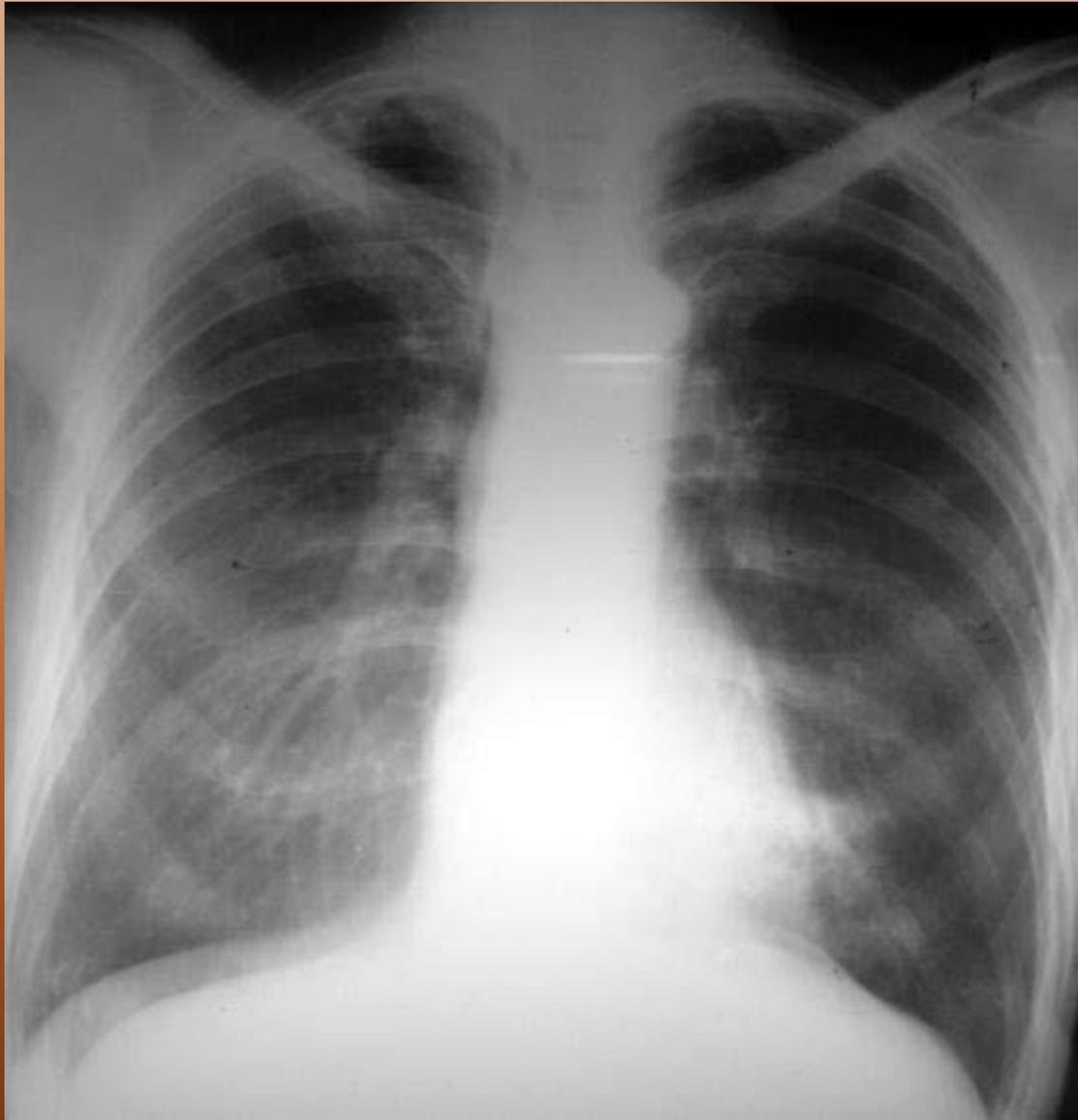

Las partes blandas.



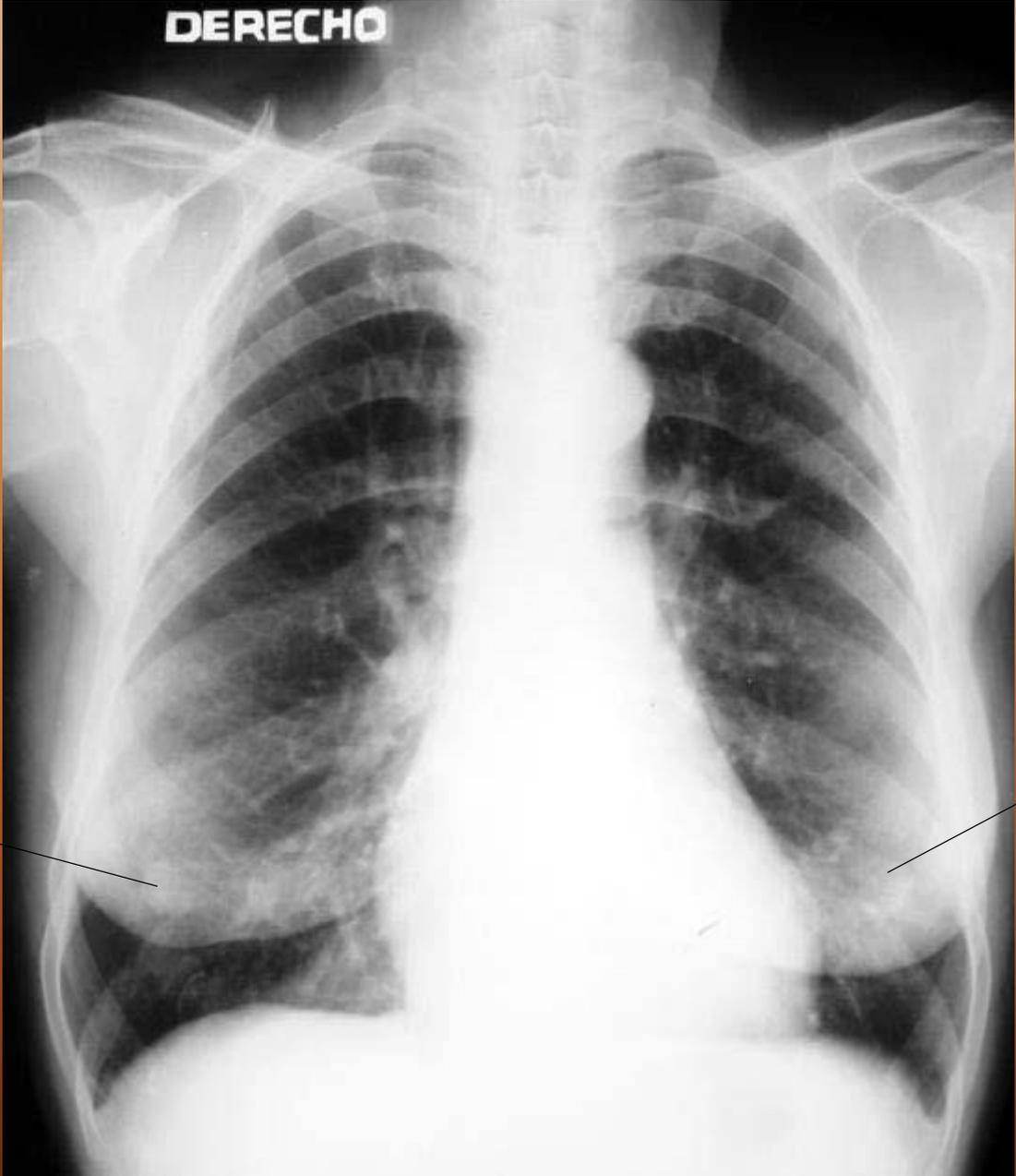

Pezones.



Pezones.

Mediastino

Puede ser definido como el espacio extrapleural comprendido entre ambos pulmones que limita.

- ✓ *Lateralmente: con la pleura parietal medial.*
- ✓ *Por delante: con el esternón.*
- ✓ *Por detrás: las vertebrae dorsales y los arcos posteriores de las costillas.*
- ✓ *Por debajo: el diafragma.*
- ✓ *Por arriba: istmo torácico.*

División compartimental del mediastino

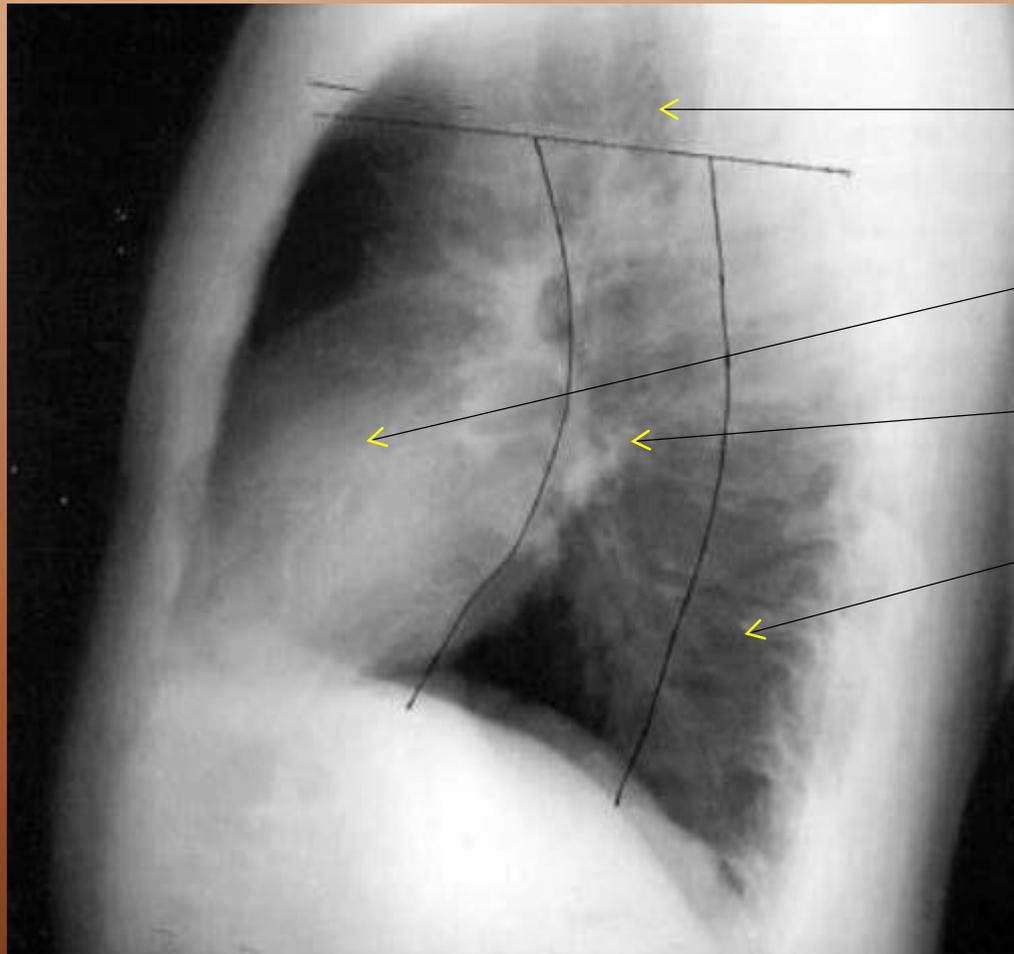

Mediastino superior

Mediastino anterior

Mediastino medio

Mediastino posterior

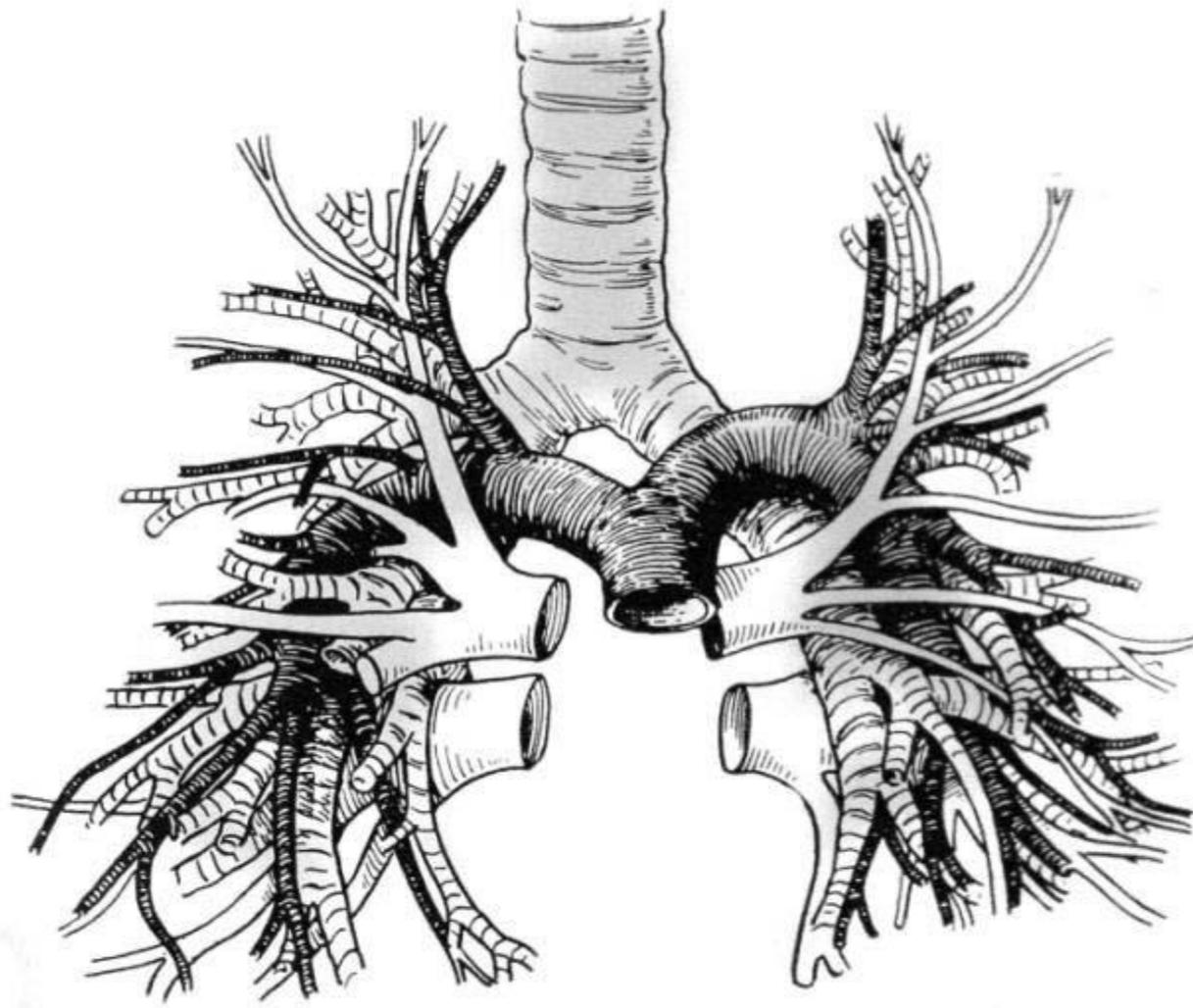

Bronquios, arterias y venas.



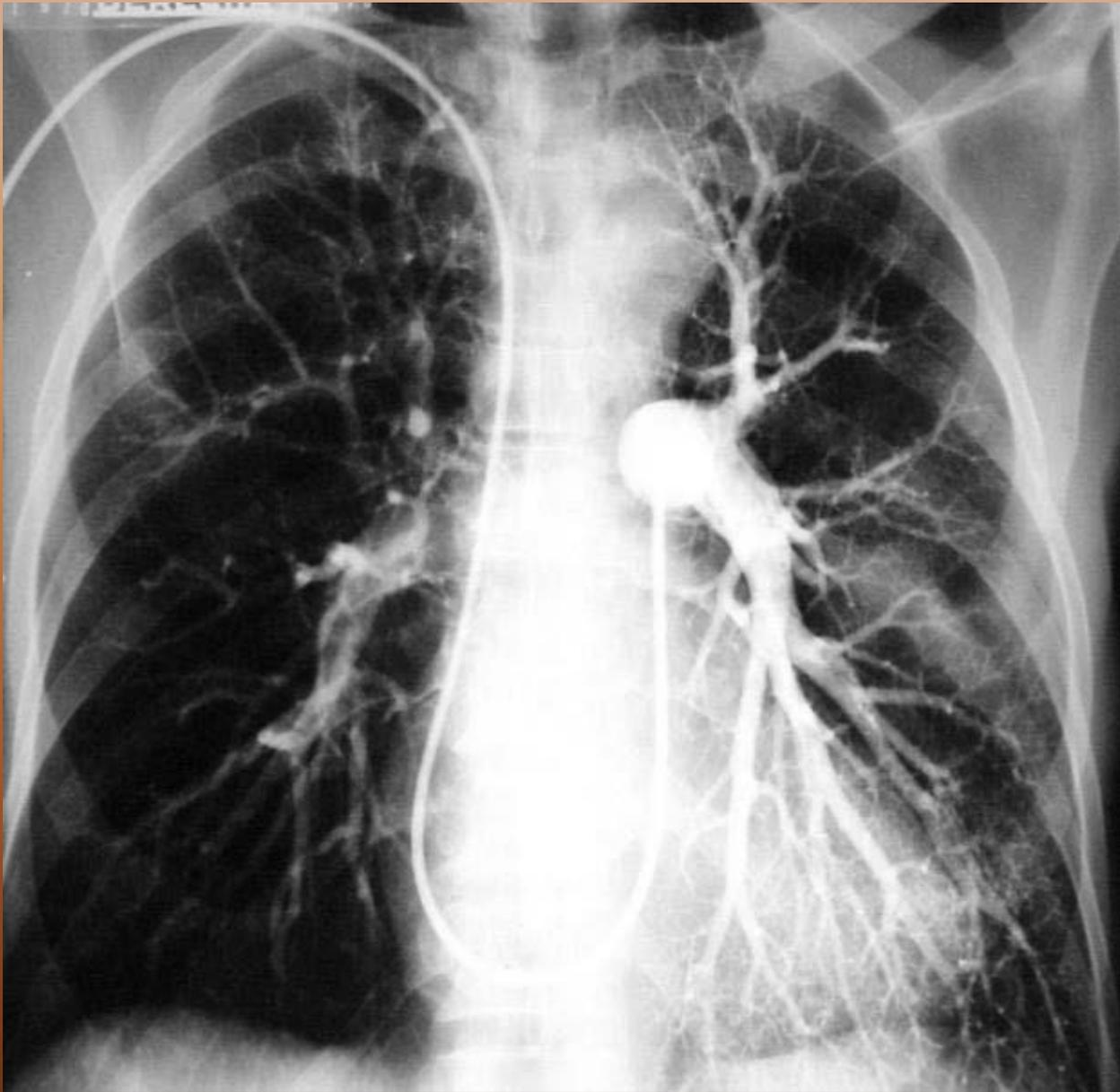

El hilio pulmonar es puramente vascular.

Imágenes patológicas del A.R



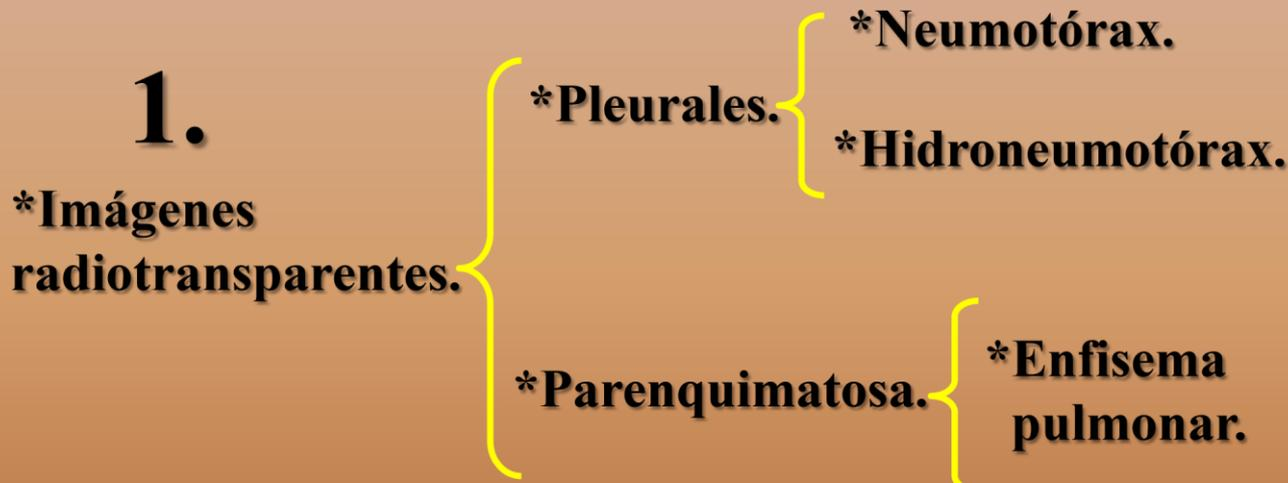

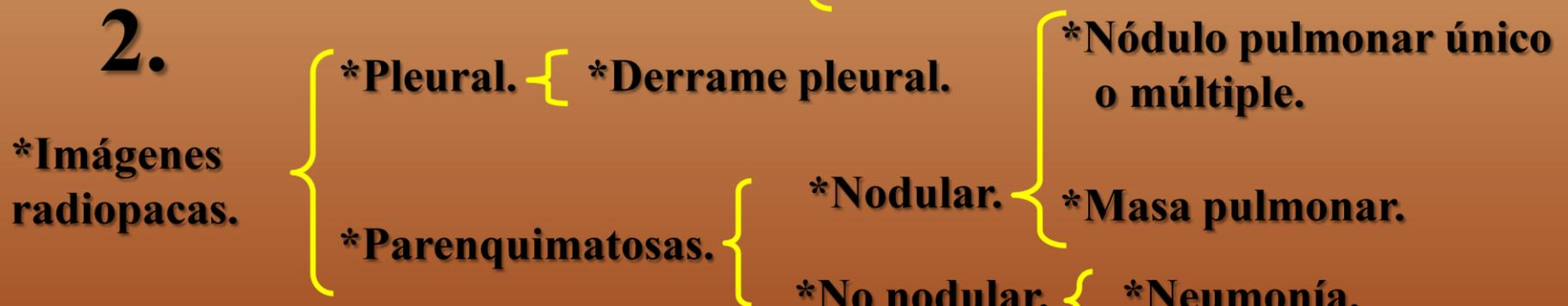

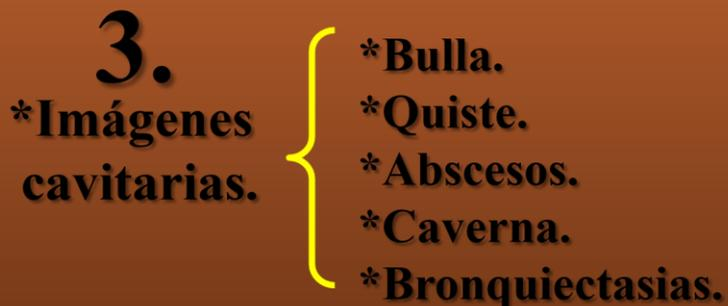

sin trama

Neumotórax.

Radiotransparencia

pulmonar.



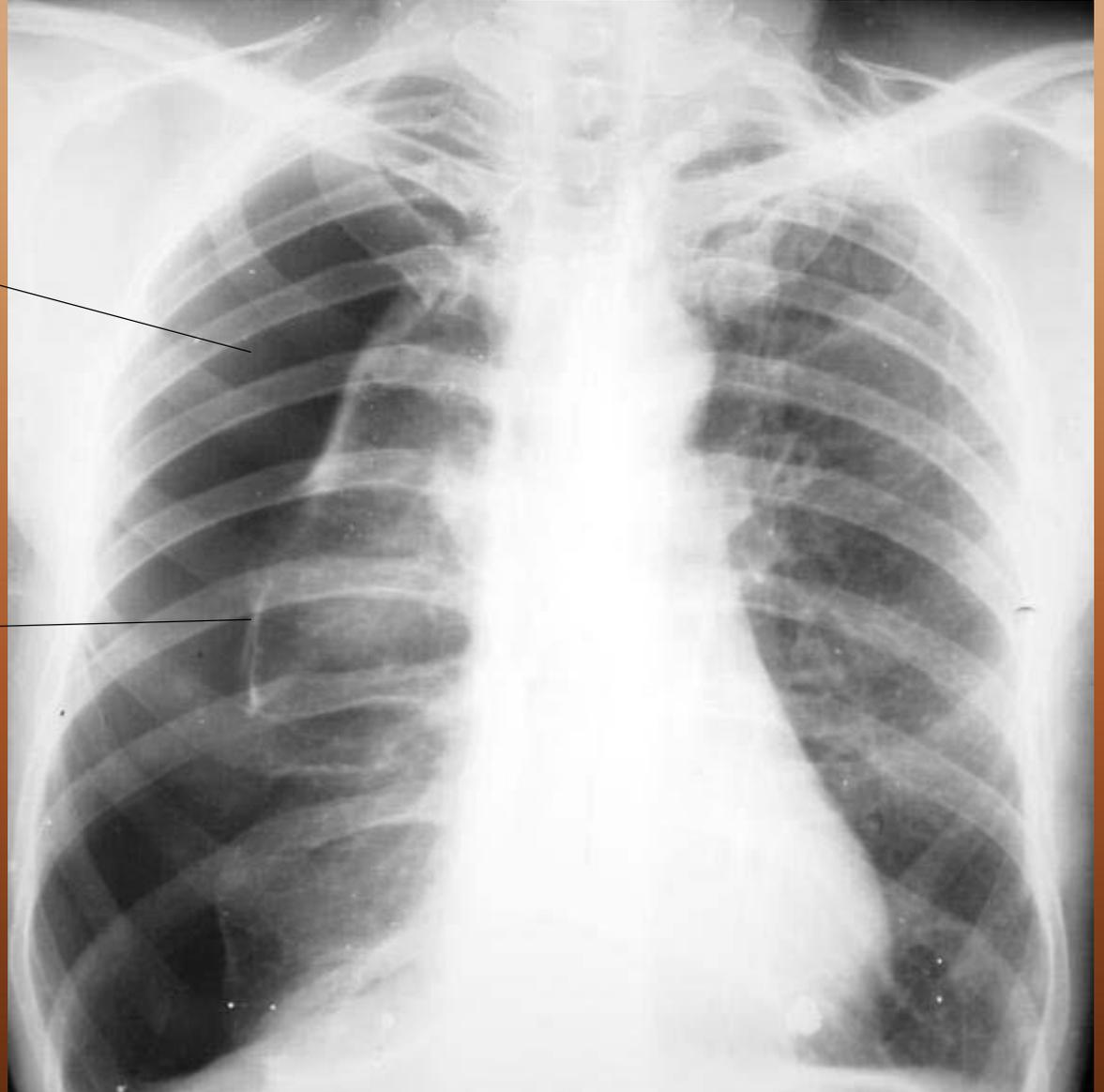

**Camiseta
Pleural.**



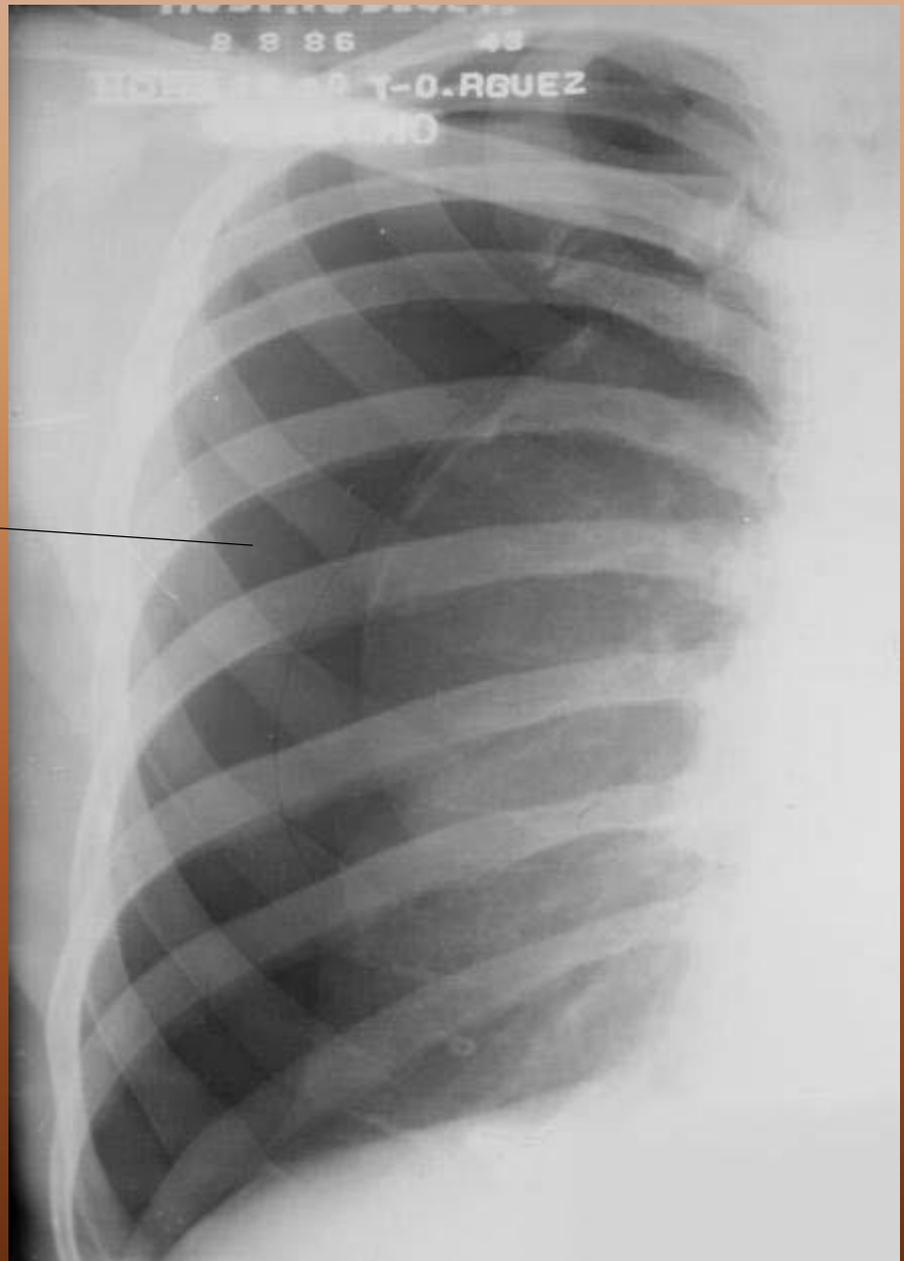

Neumotórax.

Neumotórax.

