

PROPEDEUTICA CLINICA Y SEMIOLOGIA CLINICA

SEMINARIO # 8

Tema: Sistema Cardiovascular

Título: Síndrome de Dolor Anginoso y Electrocardiografía



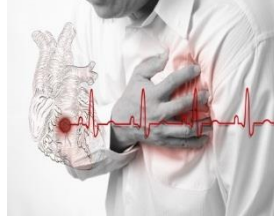

MI: Dolor precordial

HEA: Paciente de 55 años de edad, obeso, fumador de 2 cajetillas de cigarrillos diarias desde hace más de 20 años que llega al cuerpo de guardia del hospital, trasladado por el SIUM desde el cuerpo de guardia del policlínico, refiere el paciente que él no padece de nada; pero que desde hace más o menos unos 4 meses se le ha presentado en varias ocasiones un dolor en el pecho al realizar esfuerzos físicos, que alivia con el reposo. Al llegar al Cuerpo de Guardia presentaba dolor intenso en región precordial que se irradia al brazo izquierdo y a la mandíbula, además presenta sudoración difusa fría, Una vez recibido el paciente el mismo es llevado hacia la Unidad de cuidados coronarios, donde se procede realizar un electrocardiograma donde el médico de guardia constata desplazamientos positivos del ST desde V1 hasta V6, con onda T negativa, una vez realizado el ECG y realizado los complementarios, se comienza la trombolisis, durante el proceder la tensión arterial del mismo que al llegar se encontraba en parámetros normales, comienza a descender, lo que obliga a detener la trombolisis y someter al paciente al apoyo con aminas vasoactivas; pero a pesar del tratamiento intensivo, las cifras de TA continúan en descenso hasta llegar a presentar 20/0. El paciente se encuentra muy agitado, sudoroso, desorientado, con frecuencia cardiaca en 200 por minutos y una frecuencia respiratoria en 58 por minutos, lo que obliga a la ventilación mecánica, a pesar del esfuerzo a los 40 minutos de tratamiento vital intensivo el paciente fallece.

CUESTIONARIO

1. Diagnostico Sindromico
2. Semiodiagnostico del paciente explíquelo
3. Definición de Síndrome Anginoso
4. Definición de Cardiopatía Isquémica
5. Diagnósticos diferenciales del Síndrome planteado
6. Concepto de Angina de pecho
7. Sindromogenesis del síndrome de Insuficiencia Coronaria
8. Diagnóstico diferencial de la Angina
9. ECG en el IMA
10. Complementarios a indicar y valores esperados de los mismos