

## PROPEDEUTICA CLINICA Y SEMIOLOGIA CLINICA

### SEMINARIO # 10

#### Tema : Sistema Digestivo

#### Titulo: Síndrome Ictérico y S. ascítico



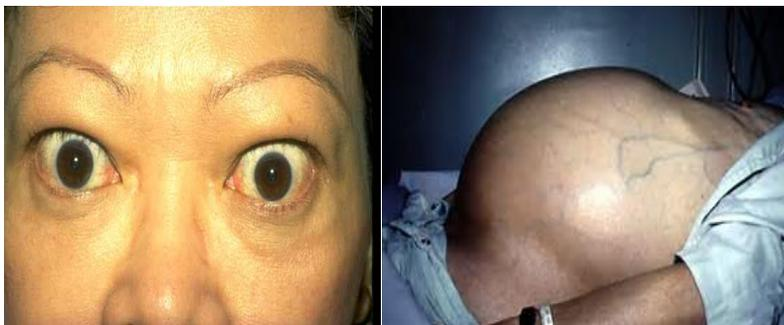

MI : Aumento de volumen del abdomen

HEA: Paciente de 48 años, masculino, con antecedentes de etilismo crónico, así como mala alimentación, vive solo. Desde hace cerca de dos semanas noto que presentaba coloración amarilla de los ojos y la piel, que unos amigos le vieron también, pero no fue al médico. Hace una semana ha tenido sensación de peso y luego gases por la boca y recto, más adelante el abdomen ha ido aumentando de volumen progresivamente ya casi le impide caminar y viene por aello al cuerpo de Guardia donde se ingresa

Examen físico

Piel , mucosas y escleras: tinte amarillo marcado

TCS: Infiltrado edematoso de muy fácil godet, frío hasta tercio medio de ambos miembros inferiores

Abdomen: Distendido globuloso, se percute en las maniobras de decúbito y se detecta ascitis de gran magnitud, se detecta hepatomegalia de 3 cms por maniobra del timpano

Circulacion colateral visible

### CUESTIONARIO

1. Diagnosticos Sindrómicos.
- 2.