

PROPEDEUTICA CLINICA Y SEMIOLOGIA CLINICA

SEMINARIO # 13

Tema: Sistema Hemolinfopoyetico

Título: Síndrome Anémico Adenoesplénico y Purpúrico



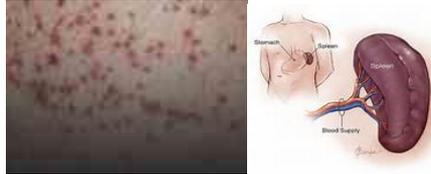

MI: Fiebre y Decaimiento

HEA: Paciente blanca de 17 años. APP no refiere. Hace unas 3 semanas aqueja mucho decaimiento, en ocasiones palpitaciones, además la notan algo pálida, está presentando fiebre de 39 grados Por las tardes y a veces en la noche, acompañada de sudoración y prurito que le interrumpen el sueño. Hace 1 semana inapetente. Además desde ayer presenta en ambos antebrazos los muslos y el abdomen lesiones puntiformes de color violáceo, en algunas zonas confluyen como una mancha rojo violácea

Examen físico (datos positivos)

Piel: Palidez cutánea +++ Petequias y Equimosis en antebrazos muslos y abdomen,

Mucosas: Hipocoloreadas y húmedas

Cuello: Adenopatía de 5 cms de diámetro en porción superior de la región lateral del cuello derecho, dura, fija, adherida a planos profundos, y poco dolorosa

Abdomen: Plano, depresible, no doloroso a la palpación, en hipocondrio izquierdo se palpa una tumoración que rebasa 3 cms el reborde costal izquierdo, con matidez a la percusión.

Bazo: Percutible y palpable que rebasa 3 cms el reborde costal izquierdo.

CUESTIONARIO

1. Diagnósticos Síndrómicos.
2. Argumente el Síndrome Anémico.
3. ¿Qué otros síntomas pudieran aparecer en un Síndrome Anémico?
4. Clasificación de las anemias de acuerdo a la fisiopatología.
5. Complementarios a indicar para el estudio de la anemia.
6. De acuerdo a la semiografía de la adenopatía que presenta el paciente pudiera corresponder a que etiología.
7. Causas de adenopatías.
8. Diagnóstico diferencial de una esplenomegalia.
9. Causas de esplenomegalia.
10. Semiodiagnostico de la Purpura
11. Complementarios a indicar para el estudio de este paciente.